Zahnzangen
Extracting forceps
Fórceps dentales
Daviers
Pinze per estrazione

40-41



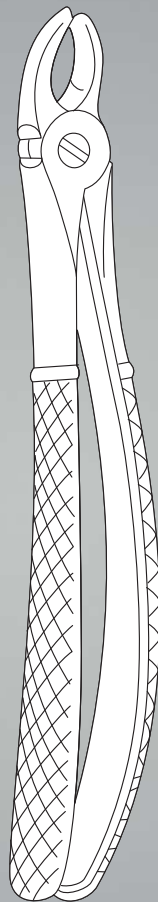

Zahnzangen, Englische Form, Oberkiefer

Extracting forceps, English pattern, upper jaw

Forceps dentales, forma inglesa, mandibula superior

Daviers, forme anglaise, mandibule supérieure

Pinze per estrazione, forma inglese, mascella superiore



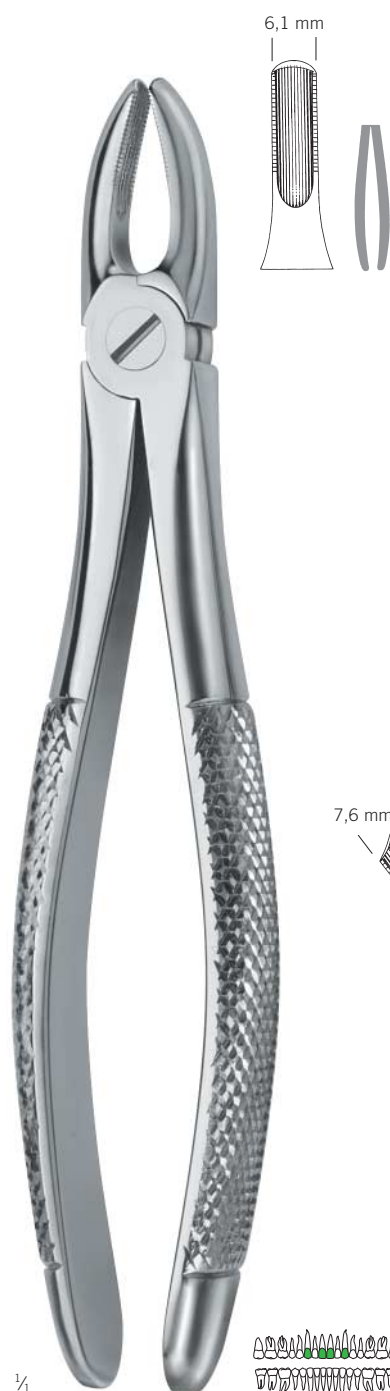

40-001-00-07

Fig. 1

Schneide- und Eckzähne
Incisors and cuspids
Incisivos y caninos
Incisives et canines
Denti incisivi e denti canini



40-002-00-07

Fig. 2

Seitliche Schneidezähne und Prämolaren
Incisors and bicuspid
Incisivos y premolares
Incisives et prémolaires
Denti incisivi laterali e denti premolari



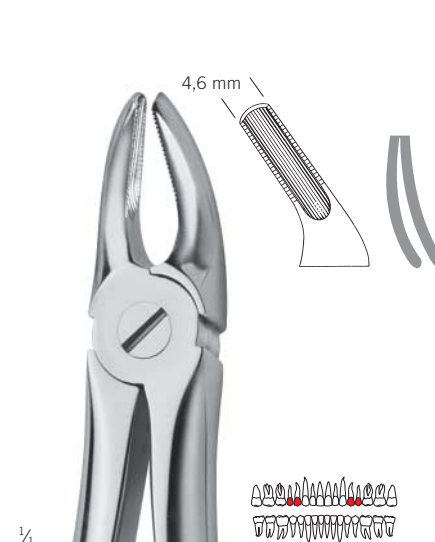

40-007-00-07

Fig. 7

Prämolaren
Bicuspid
Premolares
Prémolaires
Denti premolari



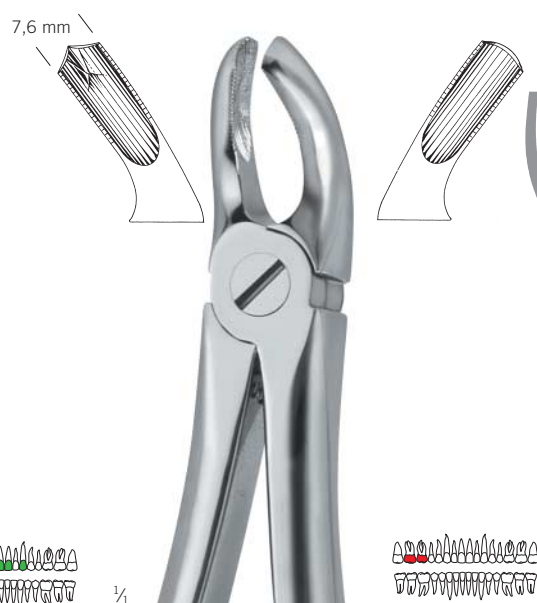

40-017-00-07

Fig. 17

Molaren, rechts
Molars, right
Molares, derecho
Molaires, droit
Denti molari, destra



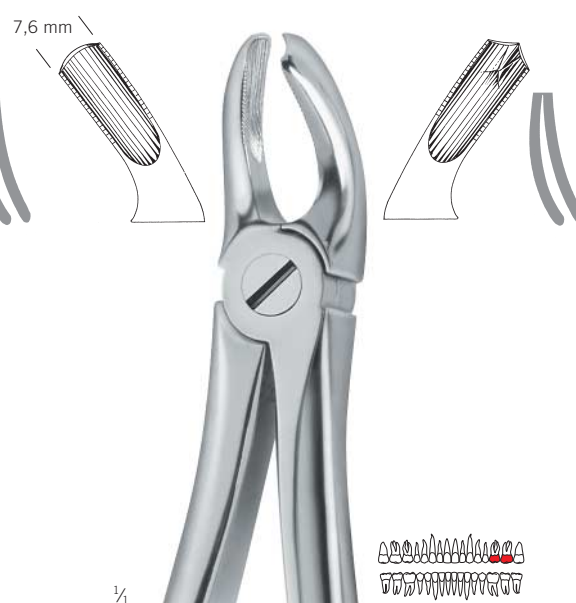

40-018-00-07

Fig. 18

Molaren, links
Molars, left
Molares, izquierdo
Molaires, gauche
Denti molari, sinistra



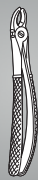

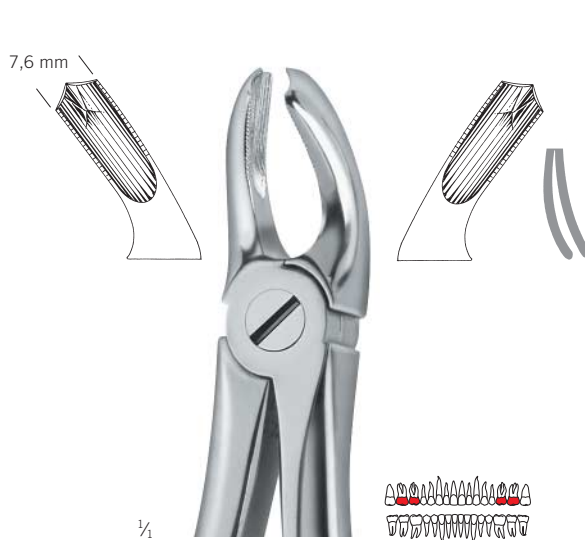

40-018-01-07

Fig. 18 A

Molaren
Molars
Molares
Molaires
Denti molari



40-029-00-07

Fig. 29

Wurzeln und Schneidezähne
Roots and incisors
Raíces y incisivos
Racines et incisives
Radici e denti incisivi



40-034-00-07

Fig. 34 N

Schneidezähne und Prämolaren,
tiefgreifend

Incisors and bicuspid,
deep-gripping

Incisivos y premolares,
a gran calado

Incisives et prémolaires,
à attaque profonde

Denti incisivi e denti premolari,
profondo



40-035-00-07

Fig. 35 N

Schneidezähne und Prämolaren,
tiefgreifend

Incisors and bicuspid,
deep-gripping

Incisivos y premolares,
a gran calado

Incisives et prémolaires,
à attaque profonde

Denti incisivi e denti premolari,
profondo



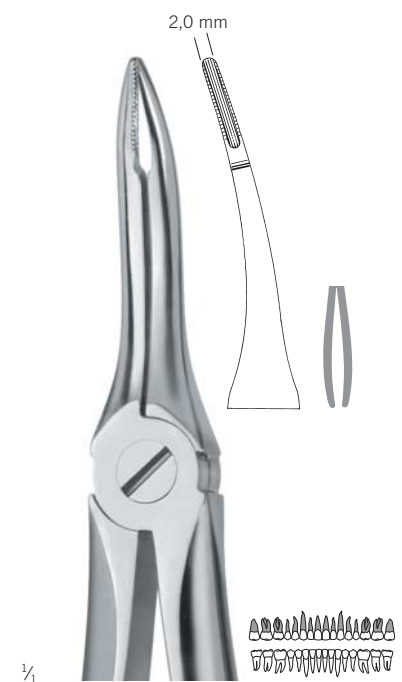

40-049-00-07

Fig. 49

Wurzeln, sehr fein
Roots, very fine
Raíces, muy delgadas
Racines, très fines
Radici, molto fini

Zahnzangen, Englische Form, Oberkiefer

Extracting forceps, English pattern, upper jaw

Forceps dentales, forma inglesa, mandibula superior

Daviers, forme anglaise, mandibule supérieure

Pinze per estrazione, forma inglese, mascella superiore



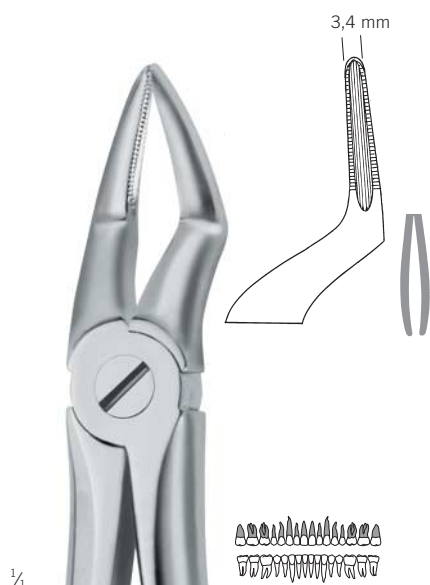

40-051-00-07

Fig. 51

Wurzeln
Roots
Raíces
Racines
Radici



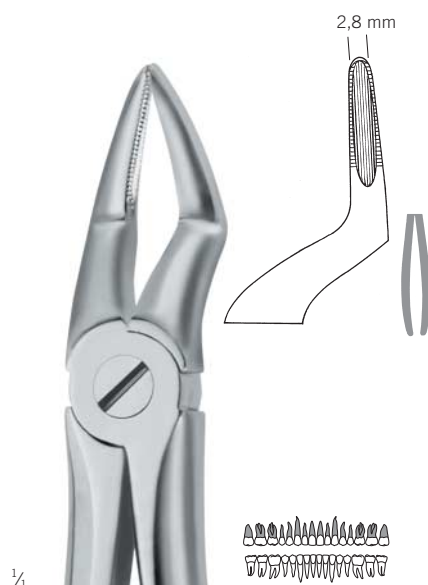

40-051-01-07

Fig. 51 A

Wurzeln
Roots
Raíces
Racines
Radici



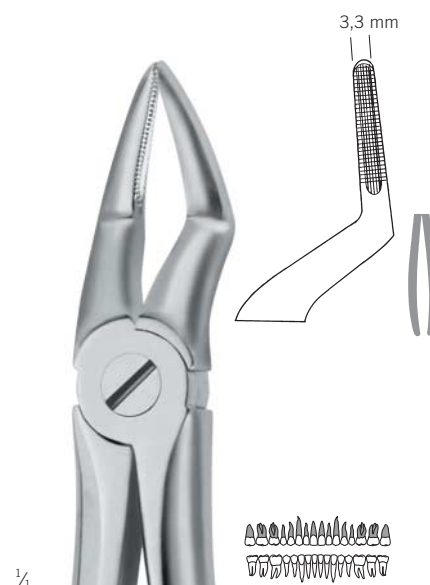

40-051-03-07

Fig. 51 C

Wurzeln
Roots
Raíces
Racines
Radici



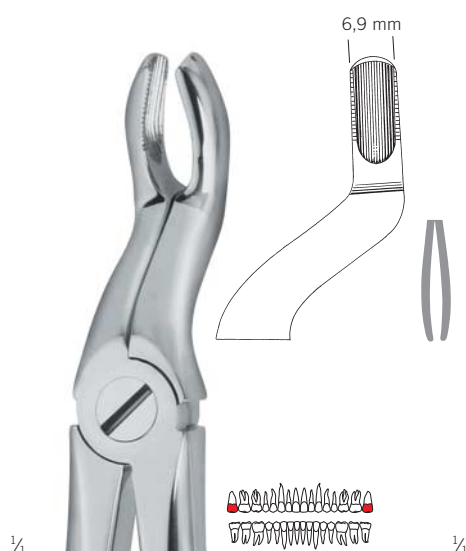

40-067-00-07

Fig. 67

Weisheitszähne
Third molars
Terceros molares
Troisièmes molaires
Denti del giudizio



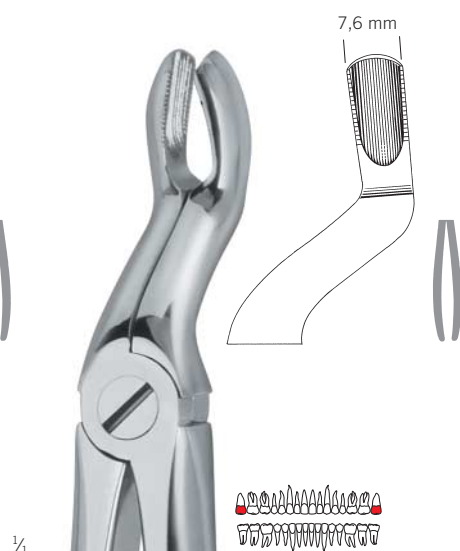

40-067-01-07

Fig. 67 A

Weisheitszähne
Third molars
Terceros molares
Troisièmes molaires
Denti del giudizio



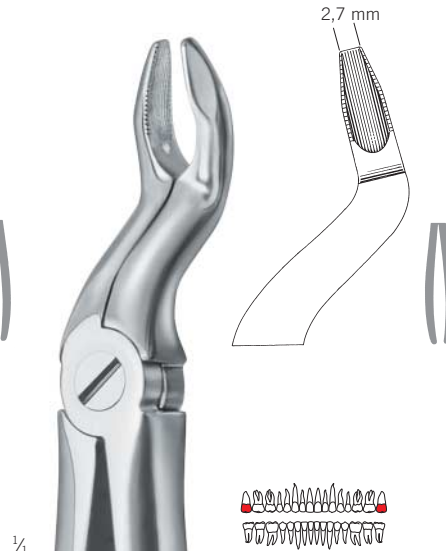

40-067-02-07

Fig. 67 N

Weisheitszähne, tiefgreifend
Third molars, deep-gripping
Terceros molares, a gran calado
Troisièmes molaires, à attaque profonde
Denti del giudizio, profondo



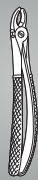

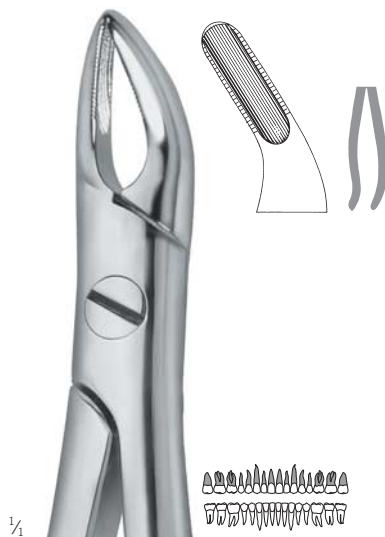

Lawrence-Read
 40-076-00-07

Fig. 76
 Wurzeln
 Roots
 Raíces
 Racines



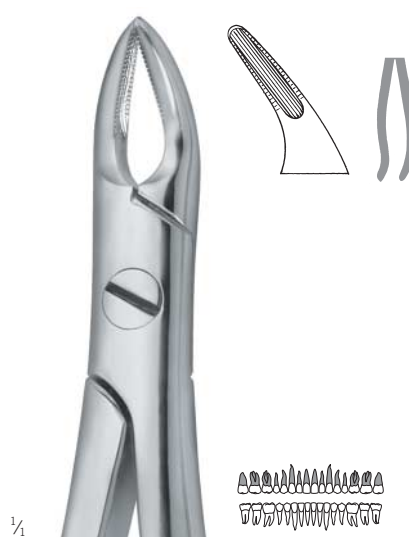

Lawrence-Read
 40-076-07-07

Fig. 76 N
 Wurzeln
 Roots
 Raíces
 Racines
 Radici



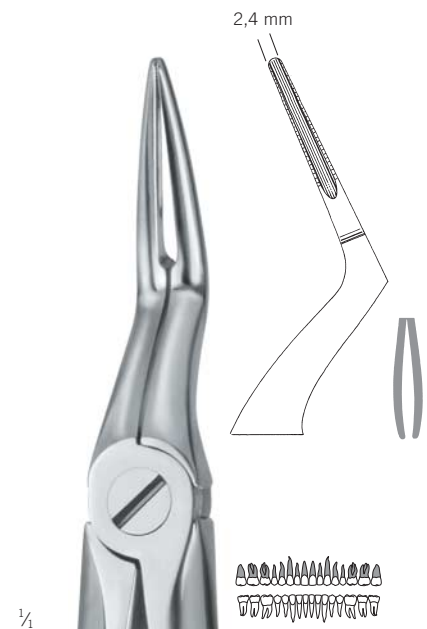

40-097-00-07

Fig. 97
 Wurzeln, sehr fein
 Roots, very fine
 Raíces muy delgadas
 Racines très fines
 Radici, molto fini



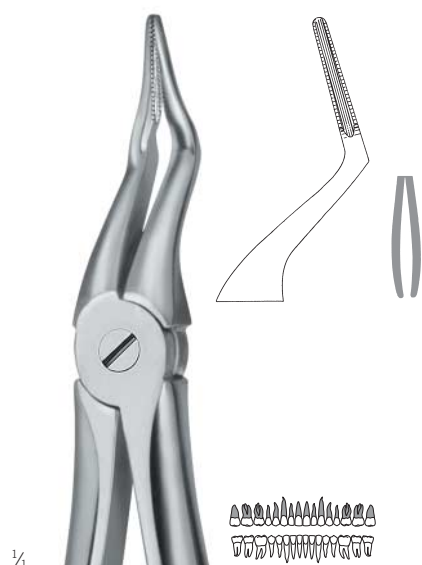

40-151-00-07

Fig. 151
 Wurzeln, sehr fein
 Roots, very fine
 Raíces muy delgadas
 Racines très fines
 Radici, molto fini



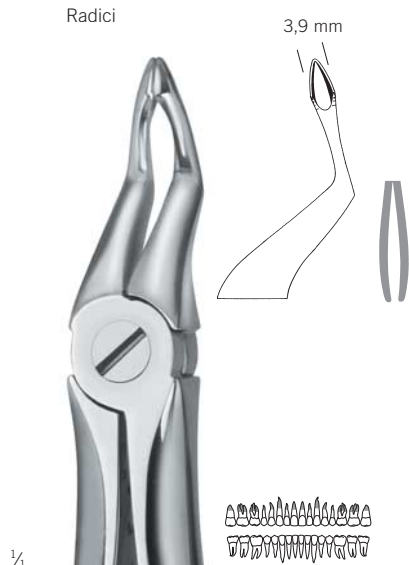

40-153-00-07

Fig. 153
 Wurzelreste, tiefgreifend
 Root fragments, deep-gripping
 Fragmentos de raíces, a gran calado
 Fragments de racines, à attaque profonde
 Frammenti di radici, profondo

Zahnzangen, Englische Form, Unterkiefer

Extracting forceps, English pattern, lower jaw

Fórceps dentales, forma inglesa, mandíbula inferior

Daviers, forme anglaise, mandibule inférieure

Pinze per estrazione, forma inglese, mascella inferiore



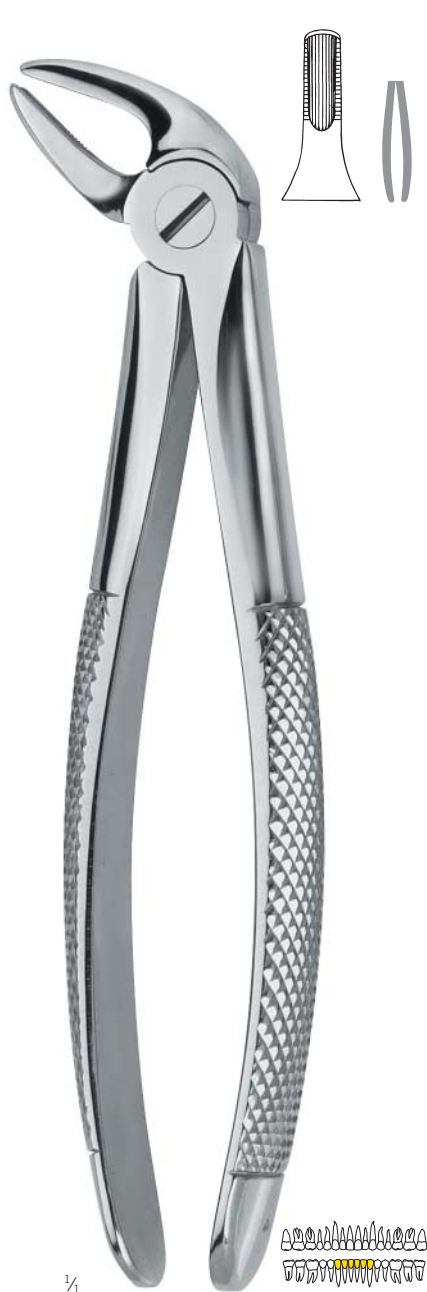

40-004-00-07

Fig. 4

Schneide- und Eckzähne
Incisors and cuspids
Incisivos y caninos
Incisives et canines
Denti incisivi e denti canini



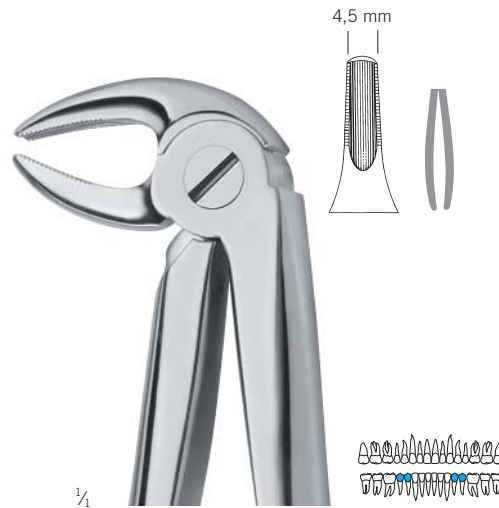

40-013-00-07

Fig. 13

Prämolaren
Biscuspids
Premolares
Prémolaires
Denti premolari



40-022-00-07

Fig. 22

Molaren
Molars
Molares
Molaires
Denti molari



40-023-00-07

Fig. 23

Molaren, rechts
Molars, right
Molares, derecho
Molaires, droit
Denti molari, destra



40-024-00-07

Fig. 24

Molaren, links
Molars, left
Molares, izquierdo
Molaires, gauche
Denti molari, sinistra



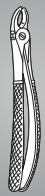

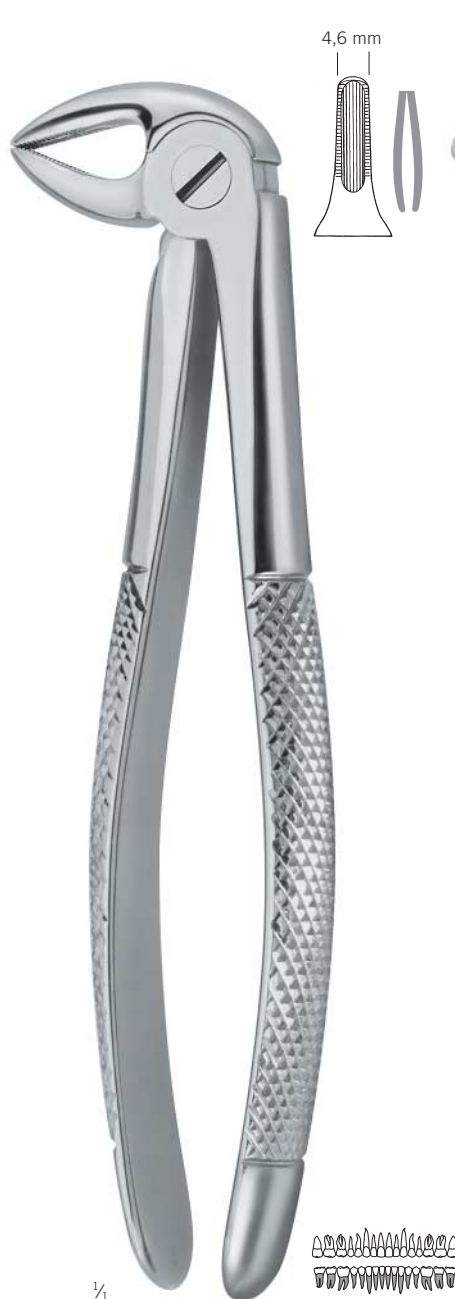

40-033-00-07

Fig. 33
 Wurzeln
 Roots
 Raíces
 Racines
 Radici



40-033-01-07

Fig. 33 A
 Wurzeln, schlankes Maul
 Roots, slender jaw
 Raíces, boca delgada
 Racines, avec un bec très fin
 Radici, morso delicato



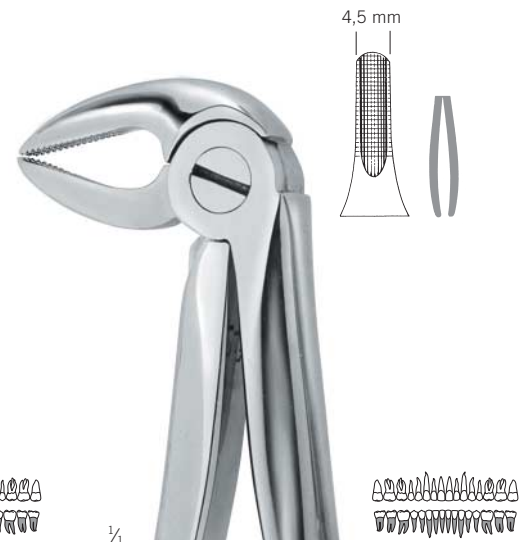

40-033-03-07

Fig. 33 C
 Wurzeln, mit Haftprofil
 Roots, with anti-slip gripping surface
 Raíces, con superficie de adhesión
 Racines, à surface antiglissante
 Radici, con profilo adesivo



40-033-06-07

Fig. 33 M
 Wurzeln, schlankes Maul
 Roots, slender jaw
 Raíces, boca delgada
 Racines, avec un bec très fin
 Radici, morso delicato

Zahnzangen, Englische Form, Unterkiefer

Extracting forceps, English pattern, lower jaw

Fórceps dentales, forma inglesa, mandíbula inferior

Daviers, forme anglaise, mandibule inférieure

Pinze per estrazione, forma inglese, mascella inferiore



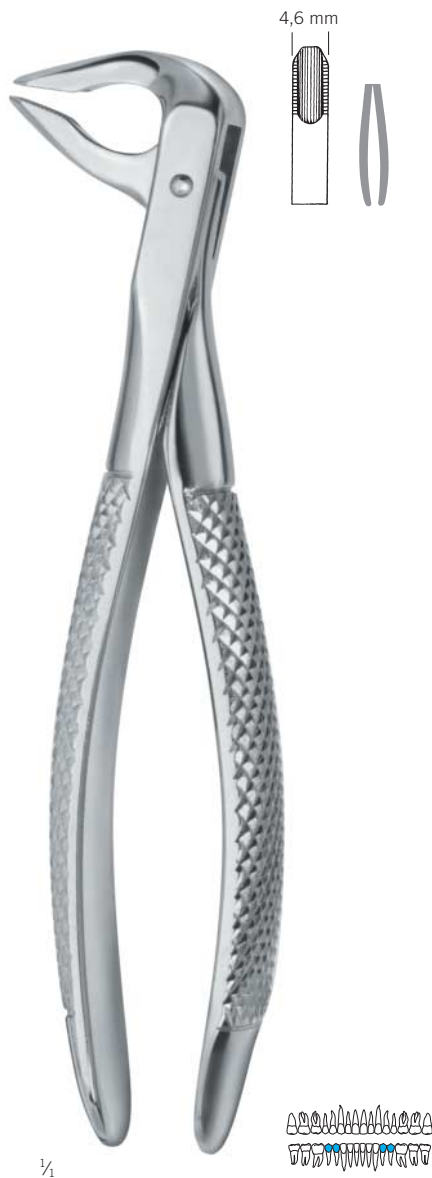

40-036-00-07

Fig. 36

Prämolaren, tiefgreifend
Biscuspids, deep-gripping
Premolares, a gran calado
Prémolaires, à attaque profonde
Denti premolari, profondo



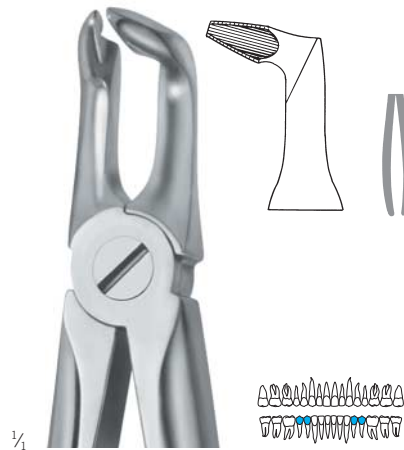

40-046-00-07

Fig. 46 N

Prämolaren, tiefgreifend
Biscuspids, deep-gripping
Premolares, a gran calado
Prémolaires, à attaque profonde
Denti premolari, profondo



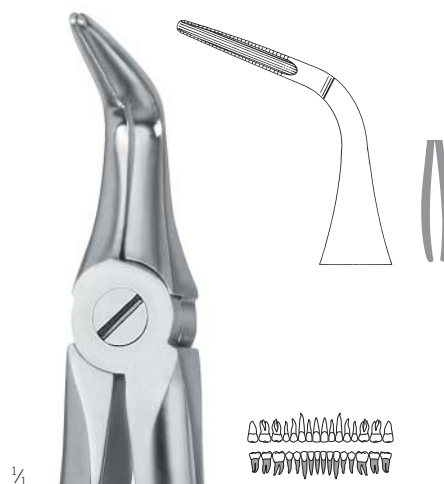

40-046-01-07

Fig. 46 L

Wurzeln, sehr fein
Roots, very fine
Raíces muy delgadas
Racines très fines
Radici, molto fini



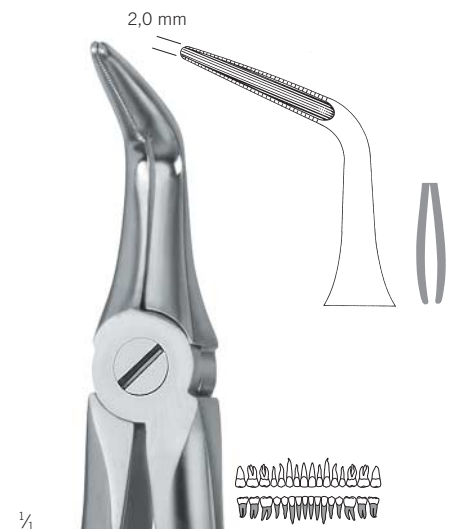

40-046-02-07

Fig. 46 LX

Wurzeln, sehr fein
Roots, very fine
Raíces muy delgadas
Racines très fines
Radici, molto fini



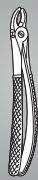

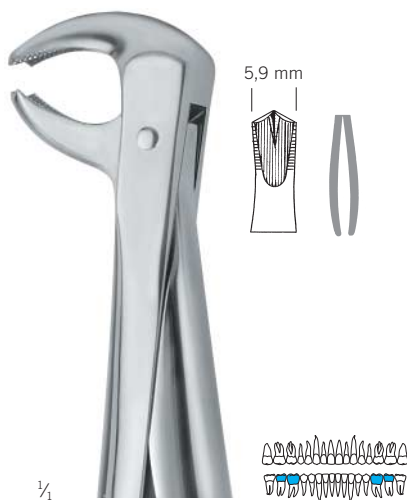

40-073-00-07

Fig. 73

Molaren
 Molars
 Molares
 Molaires
 Denti molari



40-074-00-07

Fig. 74

Schneidezähne und Wurzeln
 Incisors and roots
 Incisivos y raíces
 Incisives et racines
 Denti incisivi e radici



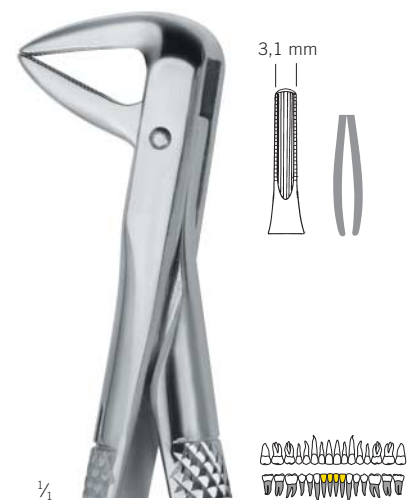

40-074-06-07

Fig. 74 N

Schneidezähne und Wurzeln
 Incisors and roots
 Incisivos y raíces
 Incisives et racines
 Denti incisivi e radici



40-074-07-07

Fig. 74 XN

Schneidezähne und Wurzeln, schlankes Maul
 Incisors and roots, slender jaw
 Incisivos y raíces, boca delgada
 Incisives et racines, avec un bec très fin
 Denti incisivi e radici, morso delicato



40-075-00-07

Fig. 75

Eckzähne und Prämolaren
 Cuspids and bicuspid
 Caninos y premolares
 Canines et prémolaires
 Denti canini e denti premolari

Zahnzangen, Englische Form, Unterkiefer

Extracting forceps, English pattern, lower jaw

Fórceps dentales, forma inglesa, mandíbula inferior

Daviers, forme anglaise, mandibule inférieure

Pinze per estrazione, forma inglese, mascella inferiore



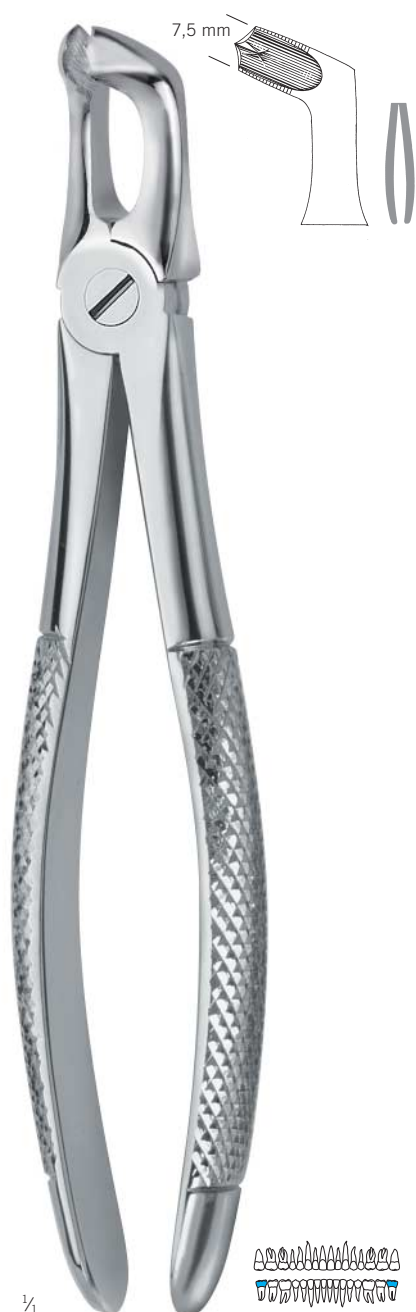

40-079-00-07

Fig. 79

Weisheitszähne
Third molars
Terceros molares
Troisièmes molaires
Denti del giudizio



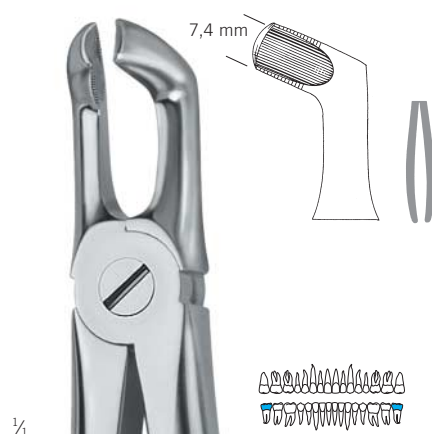

40-079-01-07

Fig. 79 A

Weisheitszähne
Third molars
Terceros molares
Troisièmes molaires
Denti del giudizio



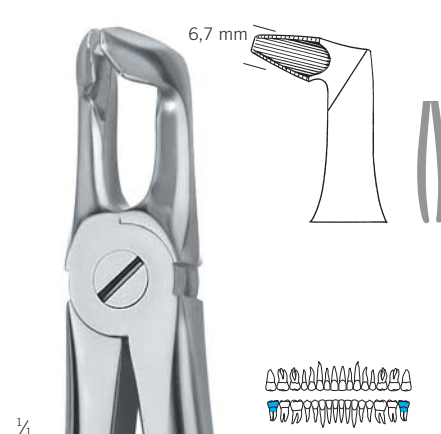

40-079-02-07

Fig. 79 N

Weisheitszähne, tiefgreifend
Third molars, deep-gripping
Terceros molares, a gran calado
Troisièmes molaires, à attaque profonde
Denti del giudizio, profondo



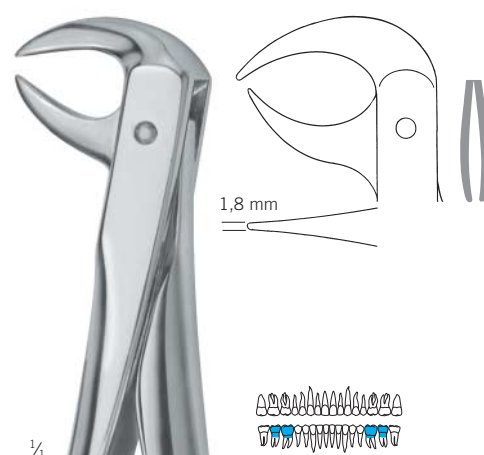

40-086-01-07

Fig. 86 A

Molaren mit kariösen oder abgebrochenen Kronen
Molars with carious or broken caps
Molares con coronas rotas o cariadas
Molaires avec couronnes cariées ou cassées
Denti molari con corone cariate o spezzate



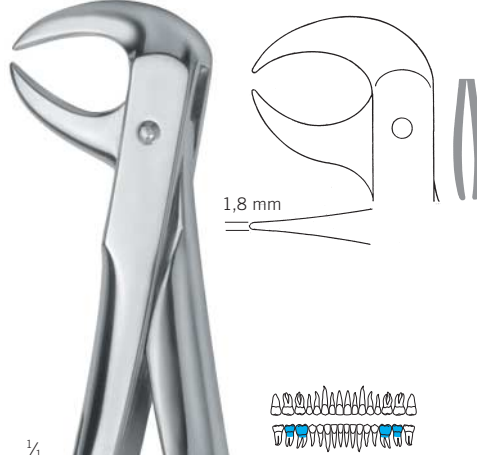

40-086-02-07

Fig. 86 B

Molaren mit kariösen oder abgebrochenen Kronen
Molars with carious or broken caps
Molares con coronas rotas o cariadas
Molaires avec couronnes cariées ou cassées
Denti molari con corone cariate o spezzate



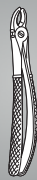

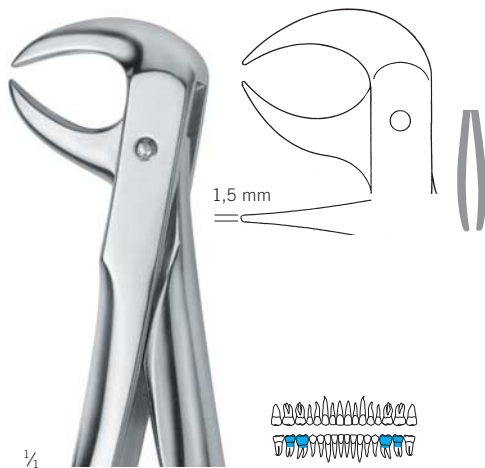

40-086-03-07

Fig. 86 C

Molaren mit kariösen oder abgebrochenen Kronen
 Molars with carious or broken caps
 Molares con coronas cariadas o rotas
 Molaires avec couronnes cariées ou cassées
 Denti molari con corone cariate o spezzate



40-133-00-07

Fig. 133

Wurzeln, sehr fein
 Roots, very fine
 Raíces, muy delgadas
 Racines très fines
 Radici, molto fini



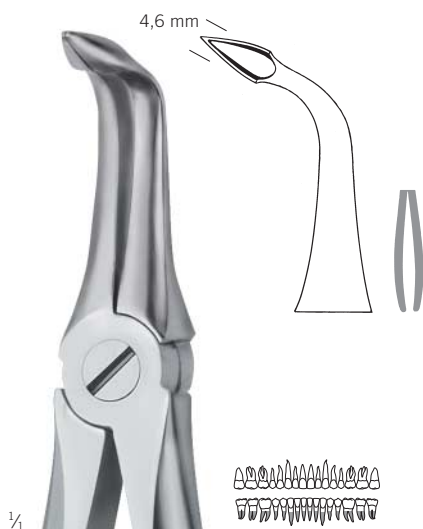

40-146-00-07

Fig. 146

Wurzelreste, tiefgreifend
 Root fragments, deep-gripping
 Fragmentos de raíces, a gran calado
 Fragments de racines, à attaque profonde
 Framenti di radici, profondo



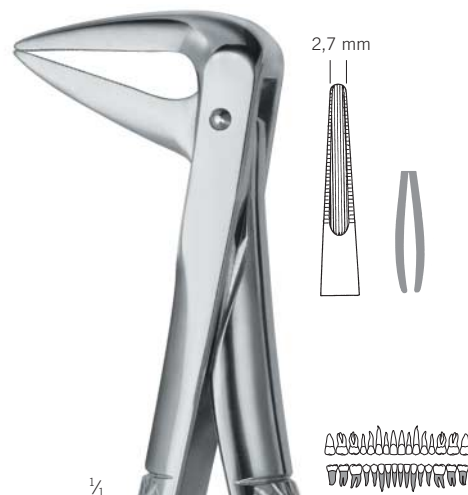

40-233-00-07

Fig. 233

Wurzeln, mit Parallelmaul
 Roots, with parallel beak
 Raíces, con pico paralelo
 Racines, avec un bec parallel
 Radici, morso parallelo

Zahnzangen Martin Fino, Oberkiefer

Extracting forceps Martin Fino, upper jaw

Fôrceps dentales Martin Fino, mandibula superior

Daviers Martin Fino, mandibule supérieure

Pinze per estrazione Martin Fino, mascella superiore

finoLine



40-301-00-07

Fig. 1

mittlere Schneide- und Eckzähne
Incisors and cuspids
Incisivos y caninos
Incisives et canines
Denti incisivi medi e denti canini



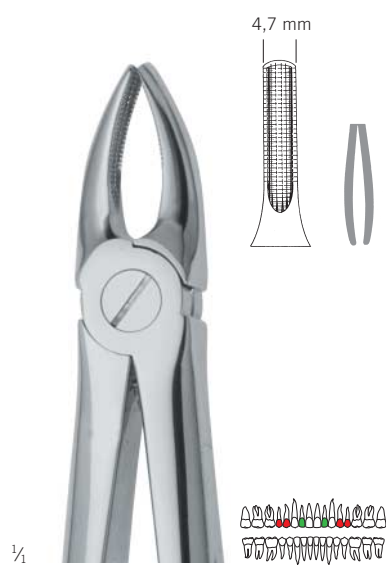

40-302-00-07

Fig. 2

seitliche Schneidezähne und Prämolaren
Incisors and bicuspid
Incisivos y premolares
Incisives et prémolaires
Denti incisivi laterali e denti premolari



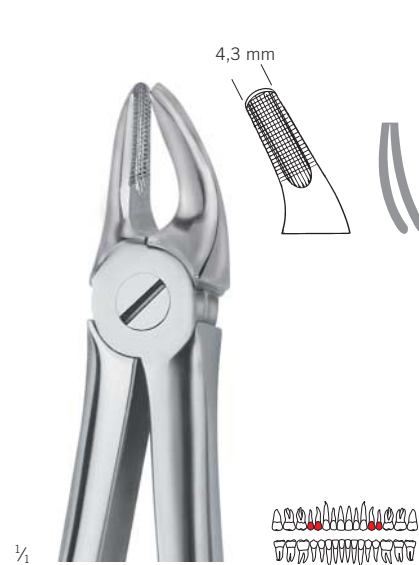

40-307-00-07

Fig. 7

Prämolaren
Bicuspid
Premolares
Prémolaires
Denti premolari



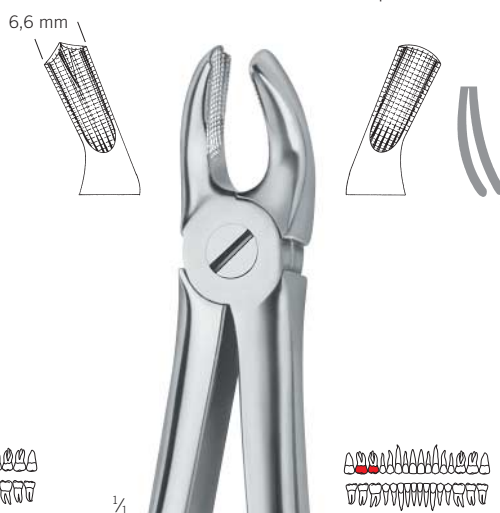

40-317-00-07

Fig. 17

Molaren, rechts
Molars, right
Molares, derecho
Molaires, droit
Denti molari, destra



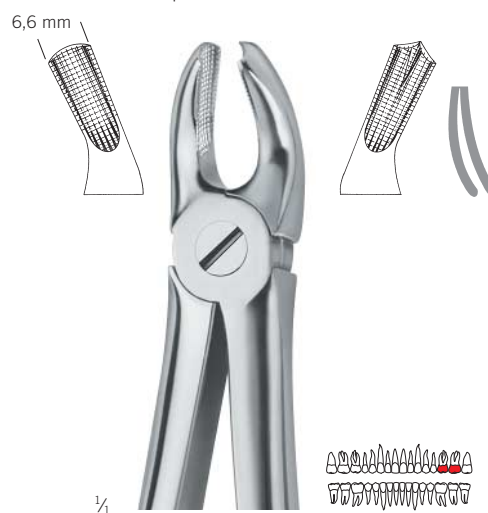

40-318-00-07

Fig. 18

Molaren, links
Molars, left
Molares, izquierdo
Molaires, gauche
Denti molari, sinistra



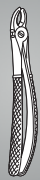

finoLine

40-41



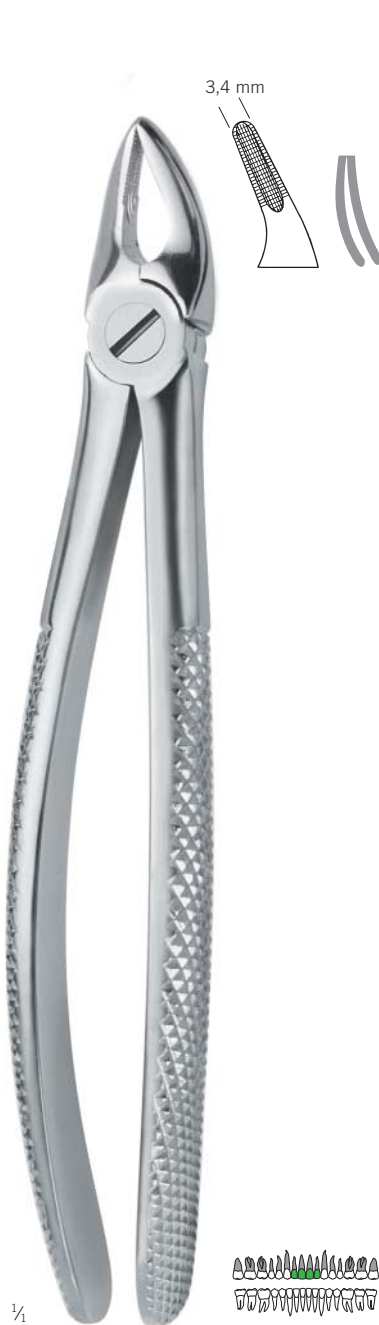

40-330-00-07

Fig. 30

Schneidezähne und Wurzeln
Incisors and roots
Incisivos y raíces
Incisives et racines
Denti incisivi e radici



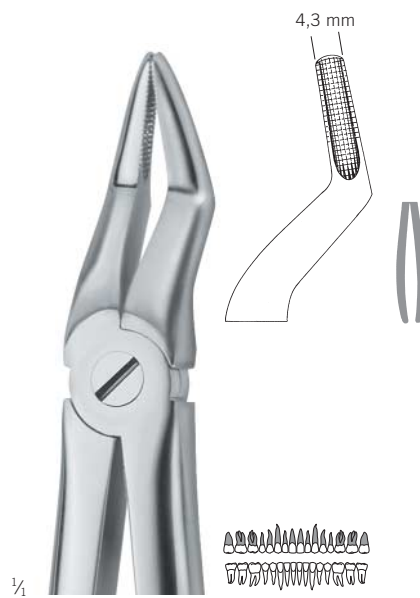

40-351-00-07

Fig. 51

Wurzeln
Roots
Raíces
Racines
Radici



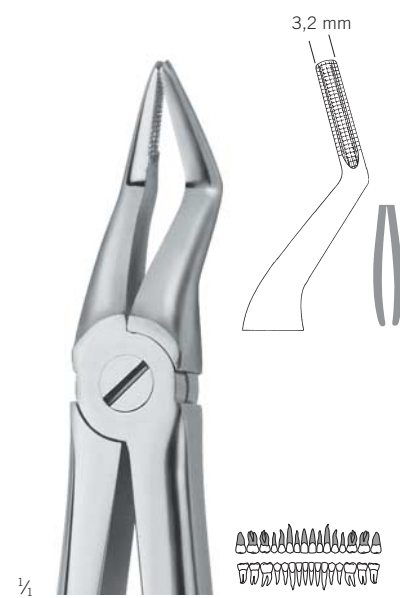

40-351-01-07

Fig. 51 A

Wurzeln, sehr schlankes Maul
Roots, very fine beak
Raíces, con pico muy delgado
Racines, avec un bec très fin
Radici, morso molto delicato



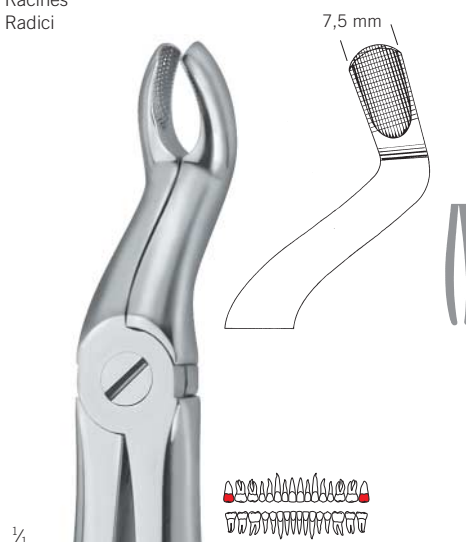

40-367-01-07

Fig. 67 A

Weisheitszähne
Third molars
Terceros molares
Troisièmes molaires
Denti del giudizio

Zahnzangen Martin Fino, Unterkiefer

Extracting forceps Martin Fino, lower jaw

Fórceps dentales Martin Fino, mandíbula inferior

Daviers Martin Fino, mandibule inférieure

Pinze per estrazione Martin Fino, mascella inferiore

finoLine



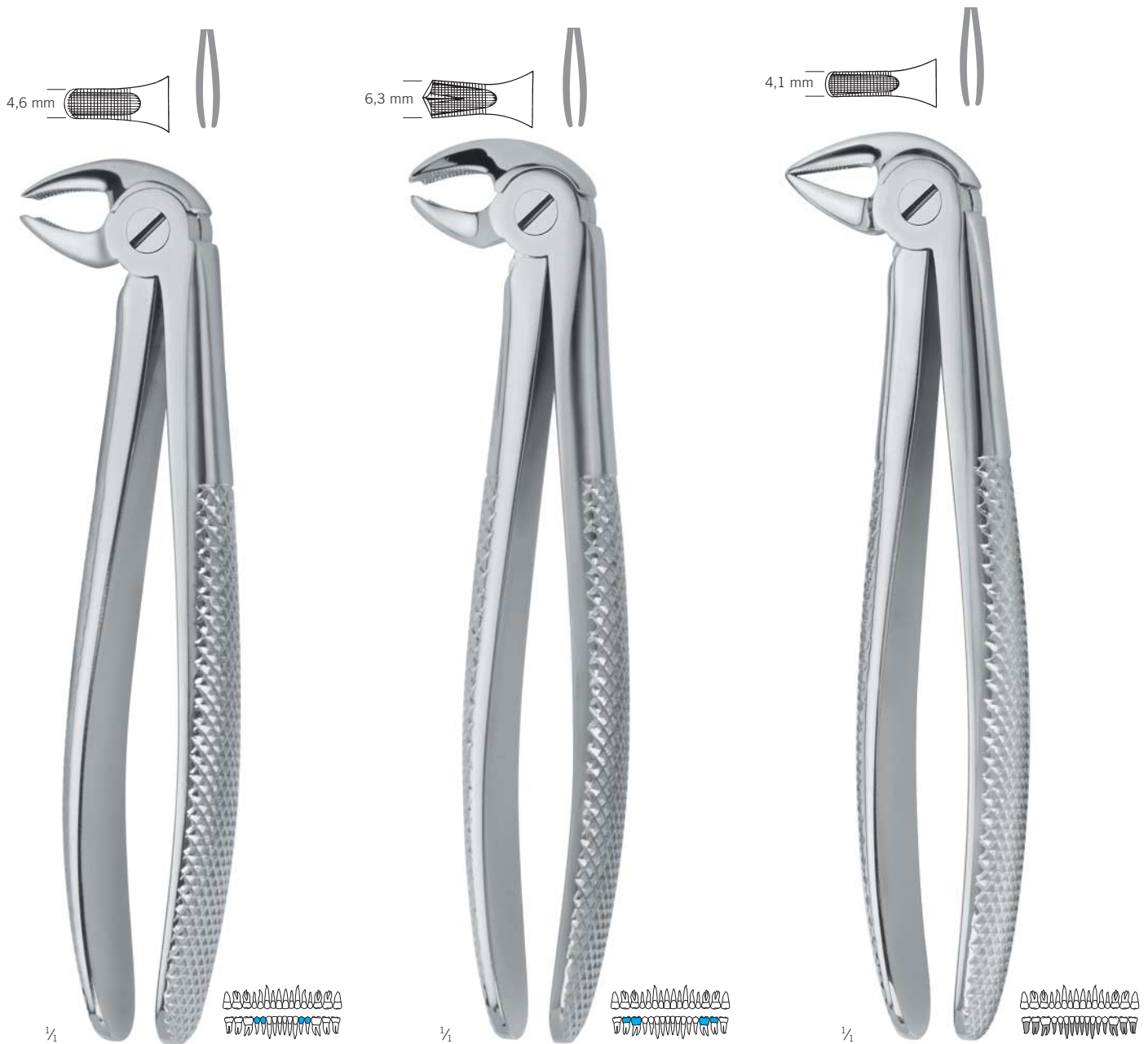

40-313-00-07

Fig. 13

Prämolaren
Biscuspids
Premolares
Prémolaires
Denti premolari

40-322-00-07

Fig. 22

Molaren
Molars
Molares
Molaires
Denti molari

40-333-00-07

Fig. 33

Wurzeln
Roots
Raíces
Racines
Radici



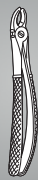

finoLine

40-41



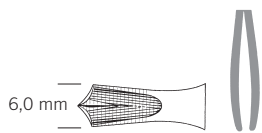

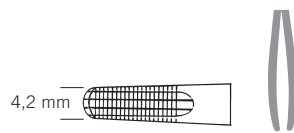

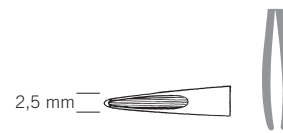

40-374-00-07

Fig. 74

Schneidezähne und Wurzeln
 Incisors and roots
 Incisivos y raíces
 Incisives et racines
 Denti incisivi e radici



40-374-01-07

Fig. 74 N

Schneidezähne und Wurzeln, schlankes Maul
 Incisors and roots, with fine beak
 Incisivos y raíces, con pico delgado
 Incisives et racines, avec un bec très fin
 Denti incisivi e radici, morso delicato



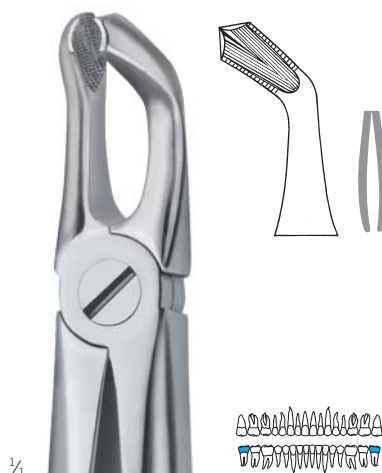

40-379-00-07

Fig. 79

Weisheitszähne
 Third molars
 Terceros molares
 Troisièmes molaires
 Denti del giudizio

40-373-00-07

Fig. 73

Molaren
 Molars
 Molares
 Molaires
 Denti molari

Kinderzahnzangen, Englische Form, Oberkiefer

Extracting forceps for children, English pattern, upper jaw

Fórceps dentales para niños, forma inglesa, mandíbula superior

Daviers pour enfants, forme anglaise, mandibule supérieure

Pinze per estrazione per bambini, forma inglese, mascella superiore



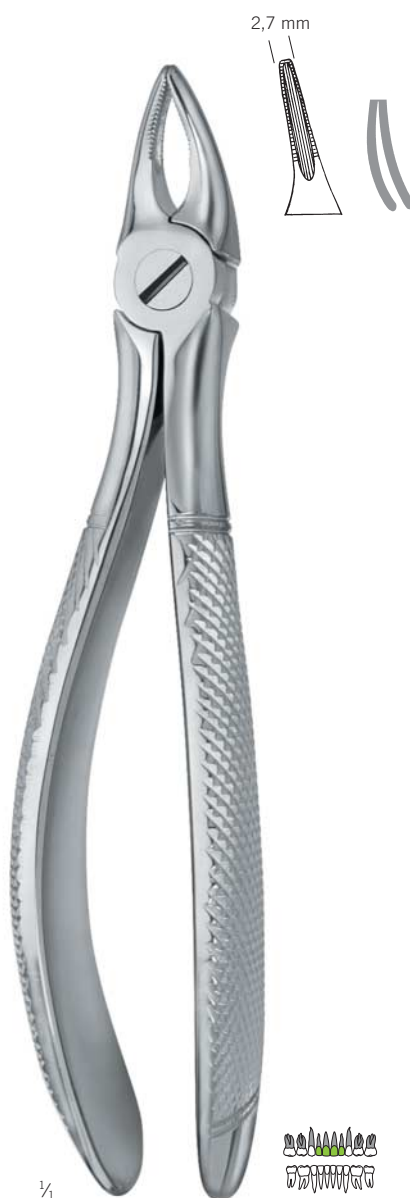

40-630-09-07

Fig. 30 S

Wurzeln und Schneidezähne

Incisors and roots

Incisivos y raíces

Incisives et racines

Radici e denti incisivi



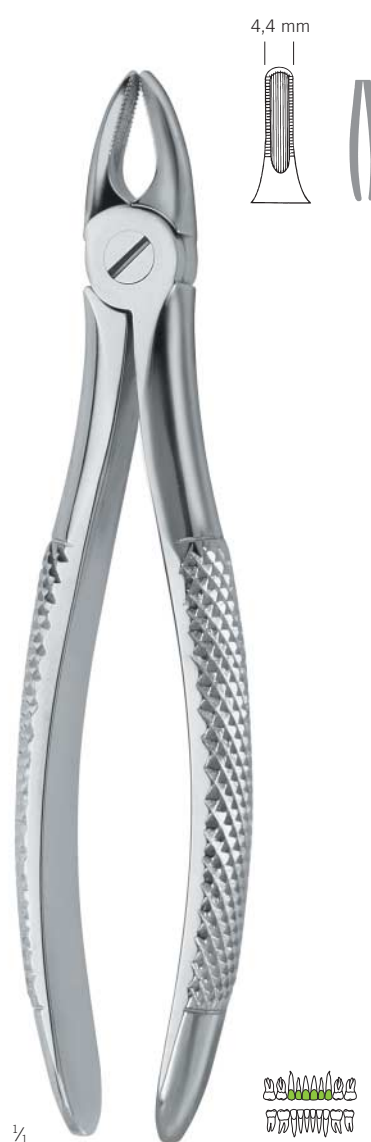

40-637-00-07

Fig. 37

Schneide- und Eckzähne

Incisors and cuspids

Incisivos y caninos

Incisives et canines

Denti incisivi e denti canini



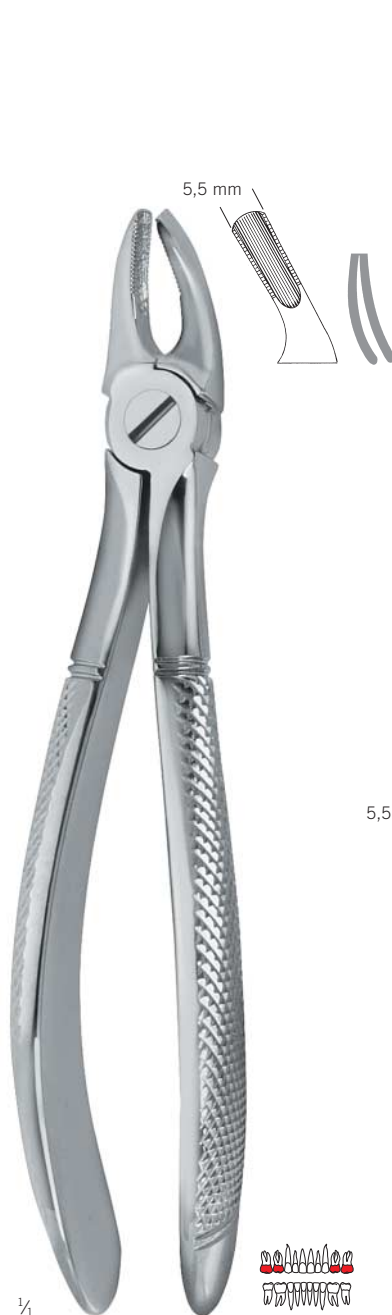

40-639-00-07

Fig. 39
 Molaren
 Molars
 Molares
 Molaires
 Denti molari



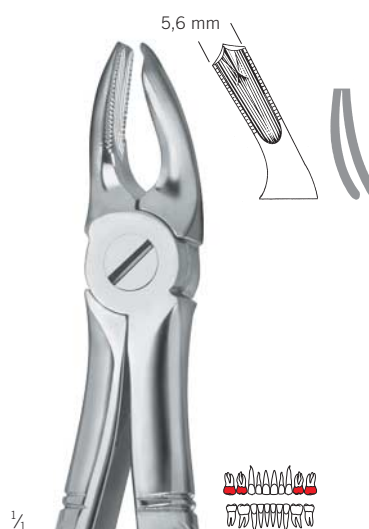

40-639-01-07

Fig. 39 A
 Molaren
 Molars
 Molares
 Molaires
 Denti molari



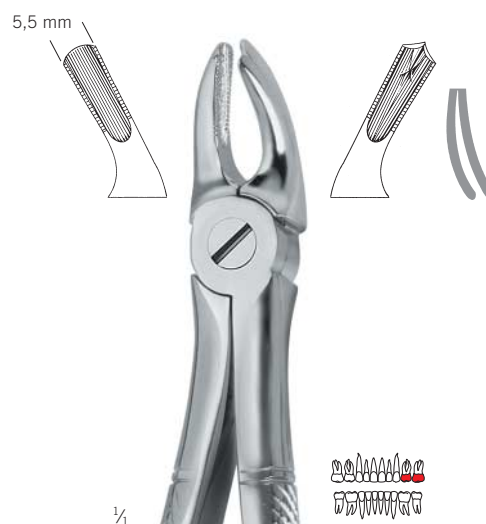

40-639-05-07

Fig. 39 L
 Molaren, links
 Molars, left
 Molares, izquierdo
 Molaires, gauche
 Denti molari, sinistra



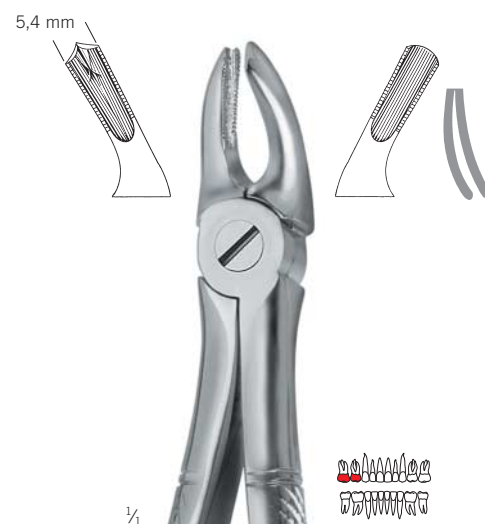

40-639-08-07

Fig. 39 R
 Molaren, rechts
 Molars, right
 Molares, derecho
 Molaires, droit
 Denti molari, destra

Kinderzahnzangen, Englische Form, Oberkiefer

Extracting forceps for children, English pattern, upper jaw

Fórceps dentales para niños, forma inglesa, mandíbula superior

Daviers pour enfants, forme anglaise, mandibule supérieure

Pinze per estrazione per bambini, forma inglese, mascella superiore



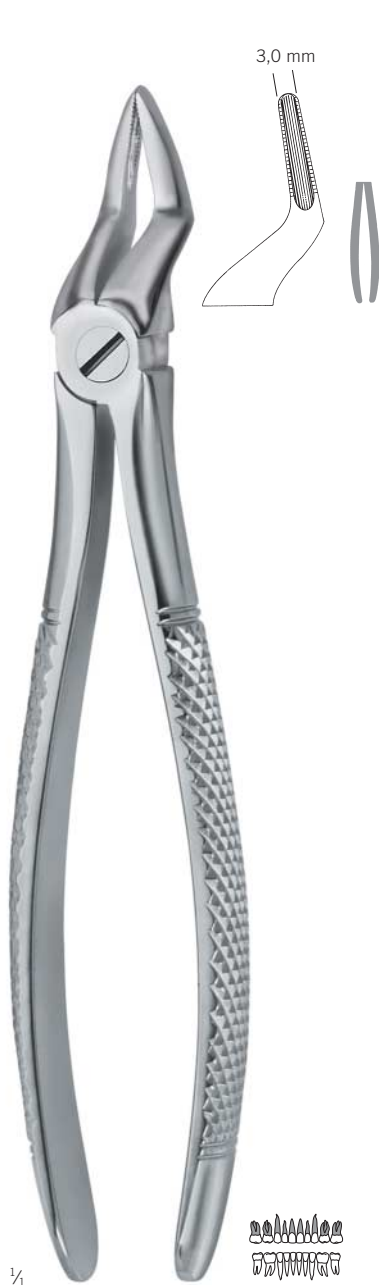

40-651-09-07

Fig. 51 S

Wurzeln
Roots
Raíces
Racines
Radici



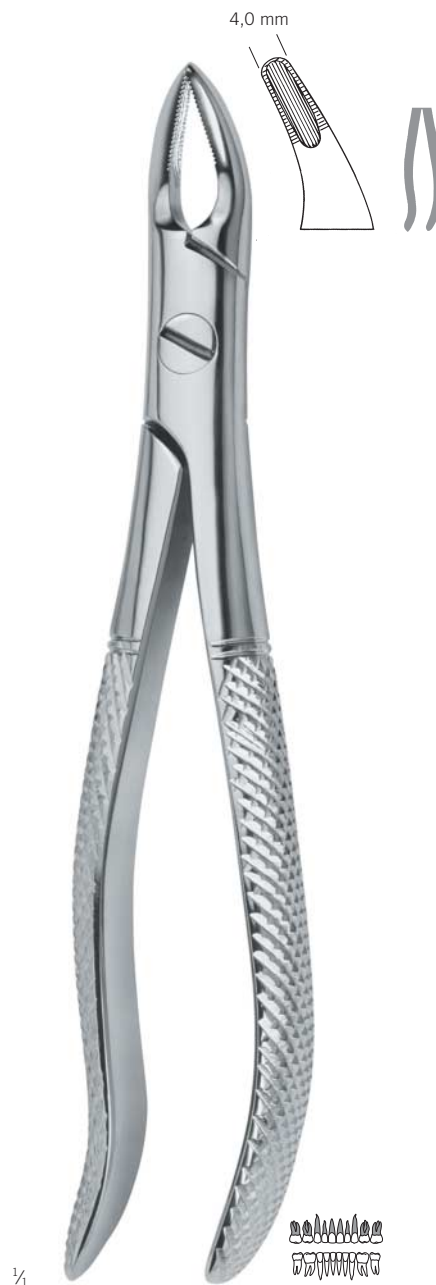

Lawrence-Read
40-676-09-07

Fig. 76 S

Wurzeln
Roots
Raíces
Racines
Radici



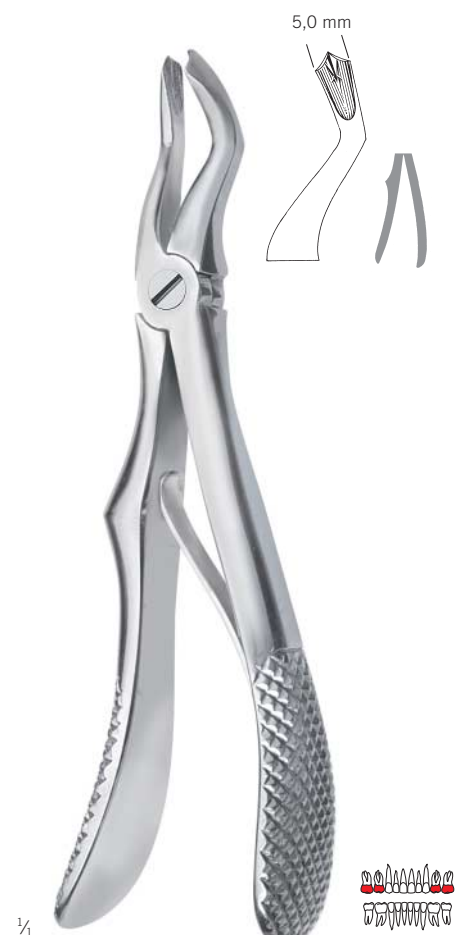

Klein
40-703-00-07

Fig. 3

Molaren
Molars
Molares
Molaires
Denti molari



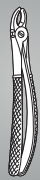

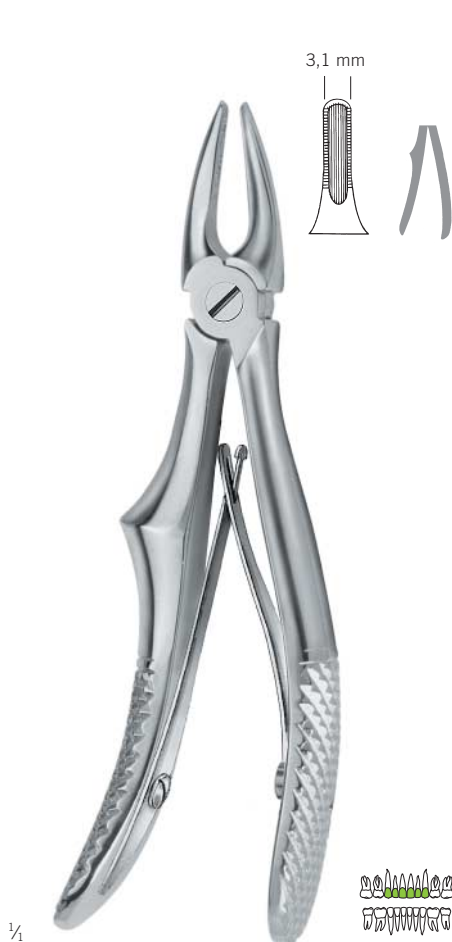

Klein
 40-737-00-07
 Fig. 137
 Schneide- und Eckzähne
 Incisors and cuspids
 Incisivos y caninos
 Incisives et canines
 Denti incisivi e denti canini



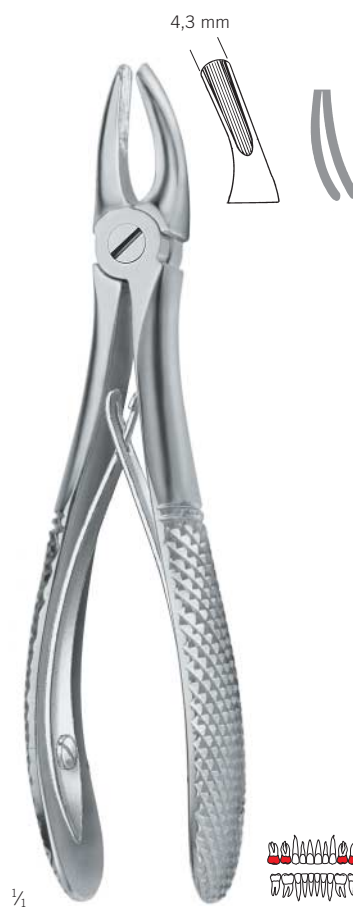

Klein
 40-739-00-07
 Fig. 139
 Prämolaren
 Biscuspids
 Premolares
 Prémolaires
 Denti premolari



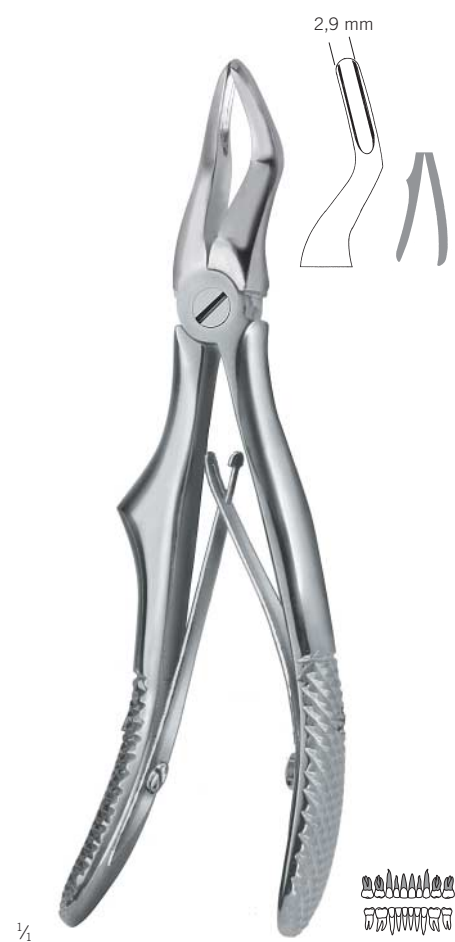

Klein
 40-751-09-07
 Fig. 51 S
 Wurzeln
 Roots
 Raíces
 Racines
 Radici

Kinderzahnzangen, Englische Form, Unterkiefer

Extracting forceps for children, English pattern, lower jaw

Fórceps dentales para niños, forma inglesa, mandíbula inferior

Daviers pour enfants, forme anglaise, mandibule inférieure

Pinze per estrazione per bambini, forma inglese, mascella inferiore



40-613-09-07

Fig. 13 S

Prämolaren
Biscuspids
Premolares
Prémolaires
Denti premolari



40-622-09-07

Fig. 22 S

Molaren
Molars
Molares
Molaires
Denti molari



40-633-09-07

Fig. 33 S

Wurzeln
Roots
Raíces
Racines
Radici



40-638-00-07

Fig. 38

Schneide- und Eckzähne
Incisors and cuspids
Incisivos y caninos
Incisives et canines
Denti incisivi e denti canini



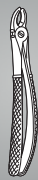

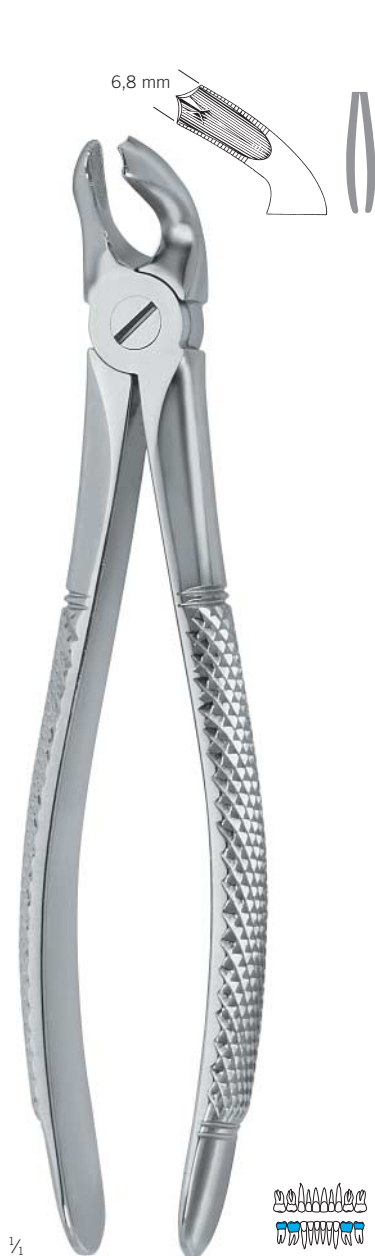

40-640-00-07

Fig. 40
 Molaren
 Molars
 Molares
 Molaires
 Denti molari



Klein
 40-705-00-07

Fig. 5
 Schneidezähne
 Incisors
 Incisivos
 Incisives
 Denti incisivi



Klein
 40-706-00-07

Fig. 6
 Molaren
 Molars
 Molares
 Molaires
 Denti molari



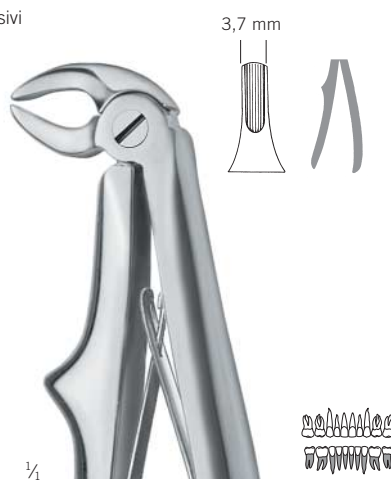

Klein
 40-707-00-07

Fig. 7
 Wurzeln
 Roots
 Raíces
 Racines
 Radici

Kinderzahnzangen, Amerikanische Form, Oberkiefer

Extracting forceps for children, American pattern, upper jaw

Fórceps dentales para niños, forma americana, mandíbula superior

Daviers pour enfants, forme américaine, mandibule supérieure

Pinze per estrazione per bambini, forma americana, mascella superiore



40-850-09-07

Fig. 150 SK

Zähne und Wurzeln, universal

Teeth and roots, universal

Dientes y raíces, universal

Dentes et racines, universal

Denti e radici, universale



40-817-09-07

Fig. 17 SK

Molaren

Molars

Molares

Molaires

Denti molari



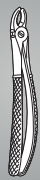

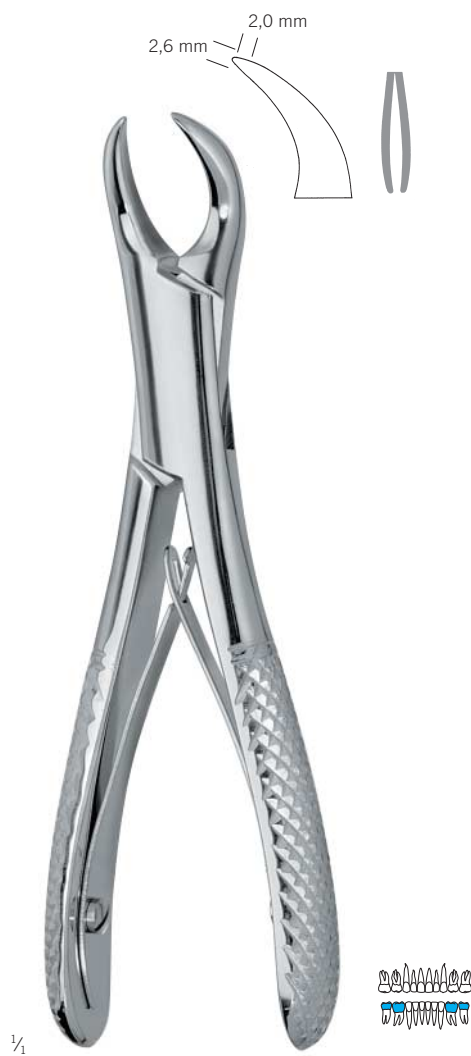

40-823-09-07

Fig. 23 SK

Molaren
 Molars
 Molares
 Molaires
 Denti molari



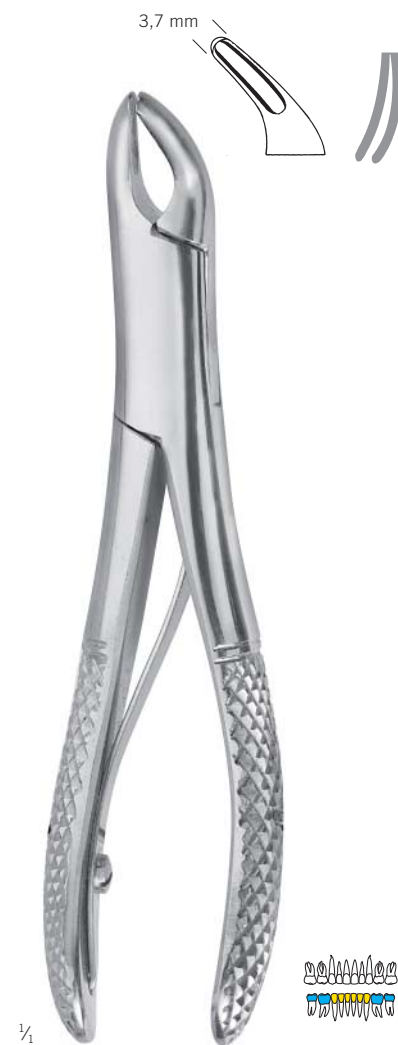

40-851-09-07

Fig. 151 SK

Zähne und Wurzeln, universal
 Teeth and roots, universal
 Dientes y raíces, universal
 Dentes et racines, universal
 Denti e radici, universale

Diamantierte Zahnzangen Martin Ergo, Oberkiefer

Extracting forceps Martin Ergo, diamond coated, upper jaw

Fórceps dentales Martin Ergo, mandibula superior

Daviers Martin Ergo, mandibule supérieure

Pinze per estrazione Martin Ergo, mascella superiore



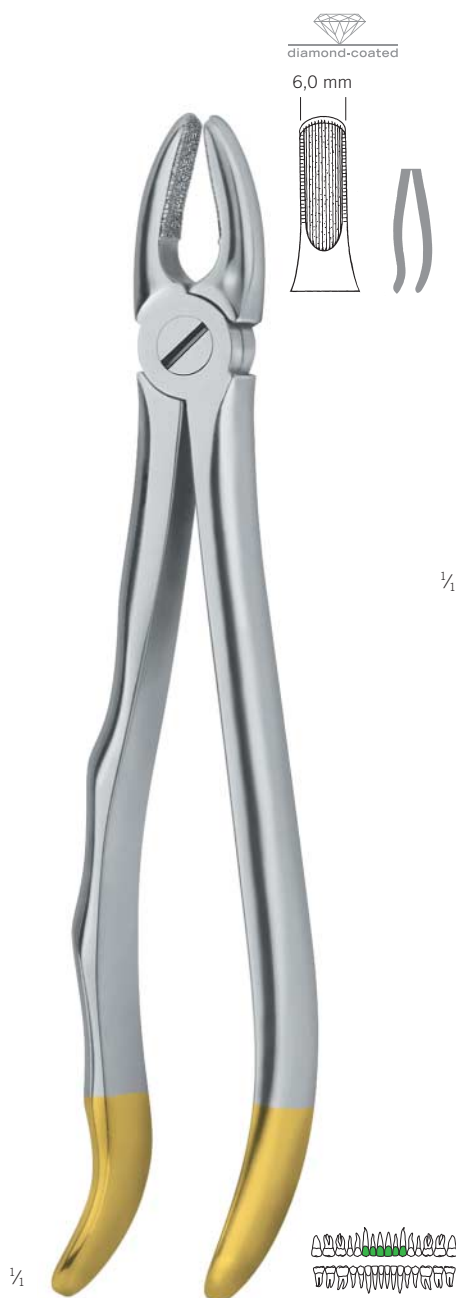

Martin Ergo
40-401-00-07

Fig. 1 Diam

Schneide- und Eckzähne
Incisors and cuspids
Incisivos y caninos
Incisives et canines
Denti incisivi e denti canini



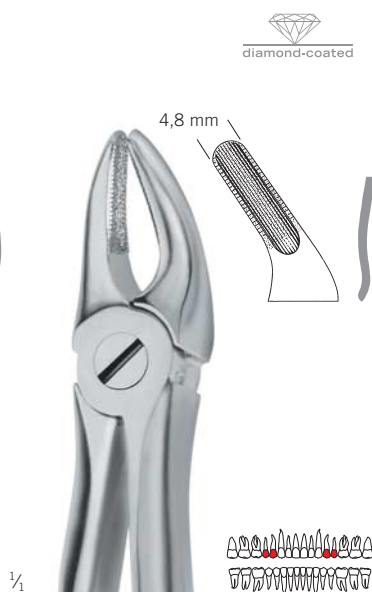

Martin Ergo
40-407-00-07

Fig. 7 Diam

Prämolaren
Biscuspids
Premolares
Prémolaires
Denti premolari



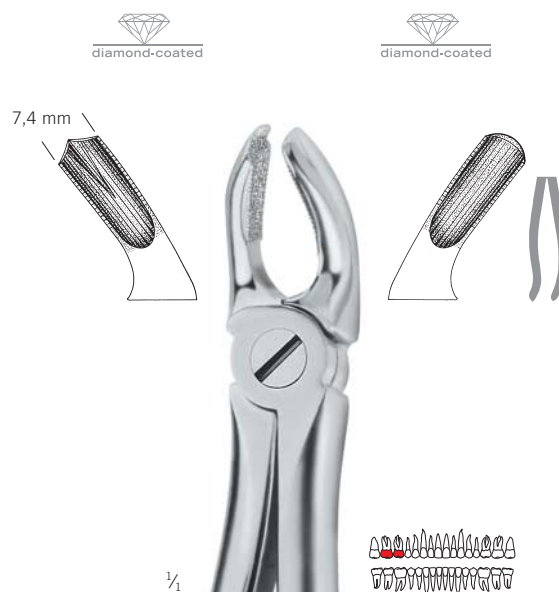

Martin Ergo
40-417-00-07

Fig. 17 Diam

Molaren, rechts
Molars, right
Molares, derecho
Molaires, droit
Denti molari, destra



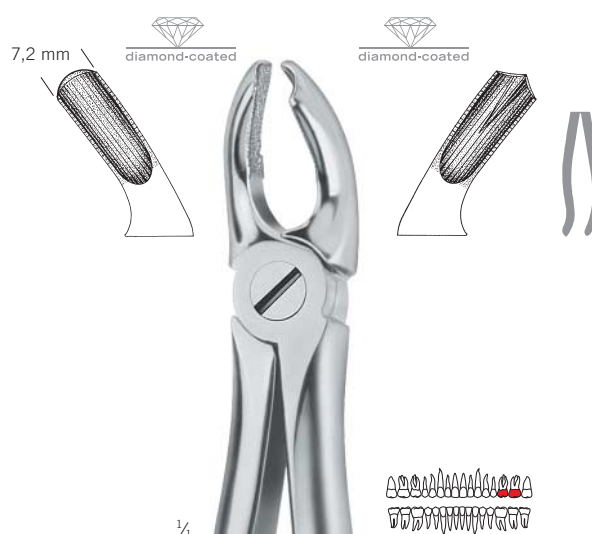

Martin Ergo
40-418-00-07

Fig. 18 Diam

Molaren, links
Molars, left
Molares, izquierdo
Molaires, gauche
Denti molari, sinistra



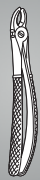

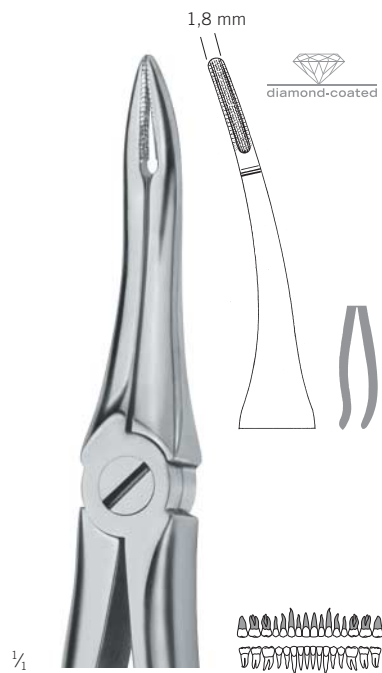

Martin Ergo
40-449-00-07

Fig. 49 Diam

Wurzeln, sehr fein
Roots, very fine
Raíces, muy delgadas
Racines très fines
Radici, molto fini



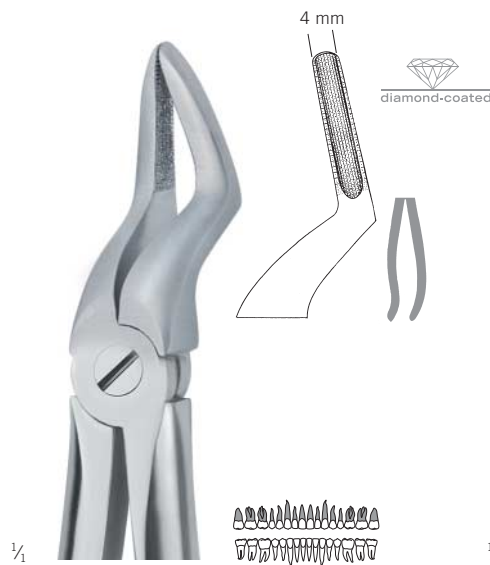

Martin Ergo
40-451-00-07

Fig. 51 Diam

Wurzeln
Roots
Raíces
Racines
Radici



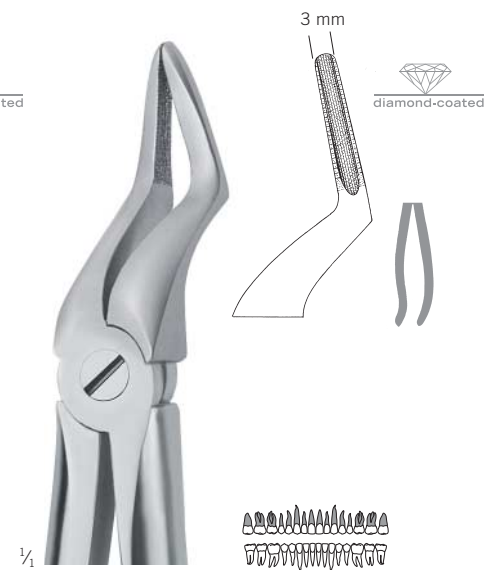

Martin Ergo
40-451-01-07

Fig. 51 A Diam

Wurzeln, schlankes Maul
Roots, with fine beak
Raíces, con pico delgado
Racines, avec un bec très fin
Radici, morso delicato



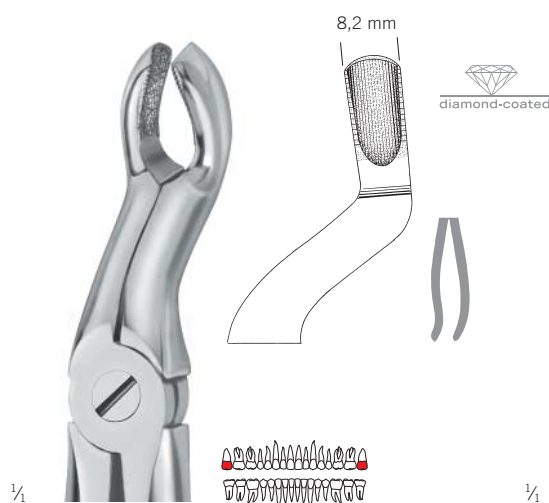

Martin Ergo
40-467-01-07

Fig. 67 A Diam

Weisheitszähne
Third molars
Terceros molares
Troisième molaires
Denti del giudizio



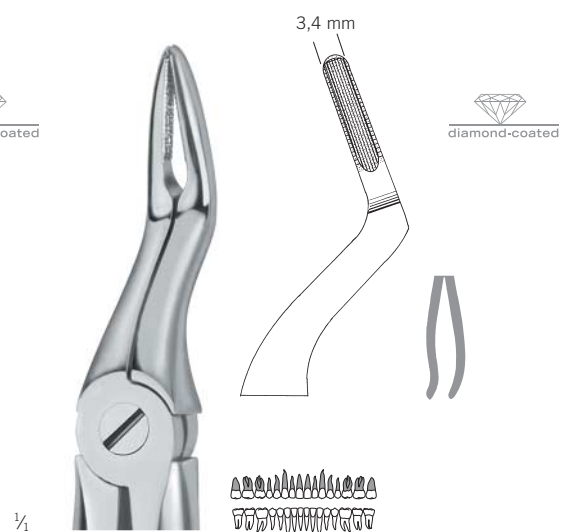

Martin Ergo
40-497-00-07

Fig. 97 Diam

Wurzeln, sehr fein
Roots, very fine
Raíces, muy delgadas
Racines très fines
Radici, molto fini

Diamantierte Zahnzangen Martin Ergo, Unterkiefer

Extracting forceps Martin Ergo, diamond coated, lower jaw

Fórceps dentales Martin Ergo, mandíbula inferior

Daviers Martin Ergo, mandibule inférieure

Pinze per estrazione Martin Ergo, mascella inferiore



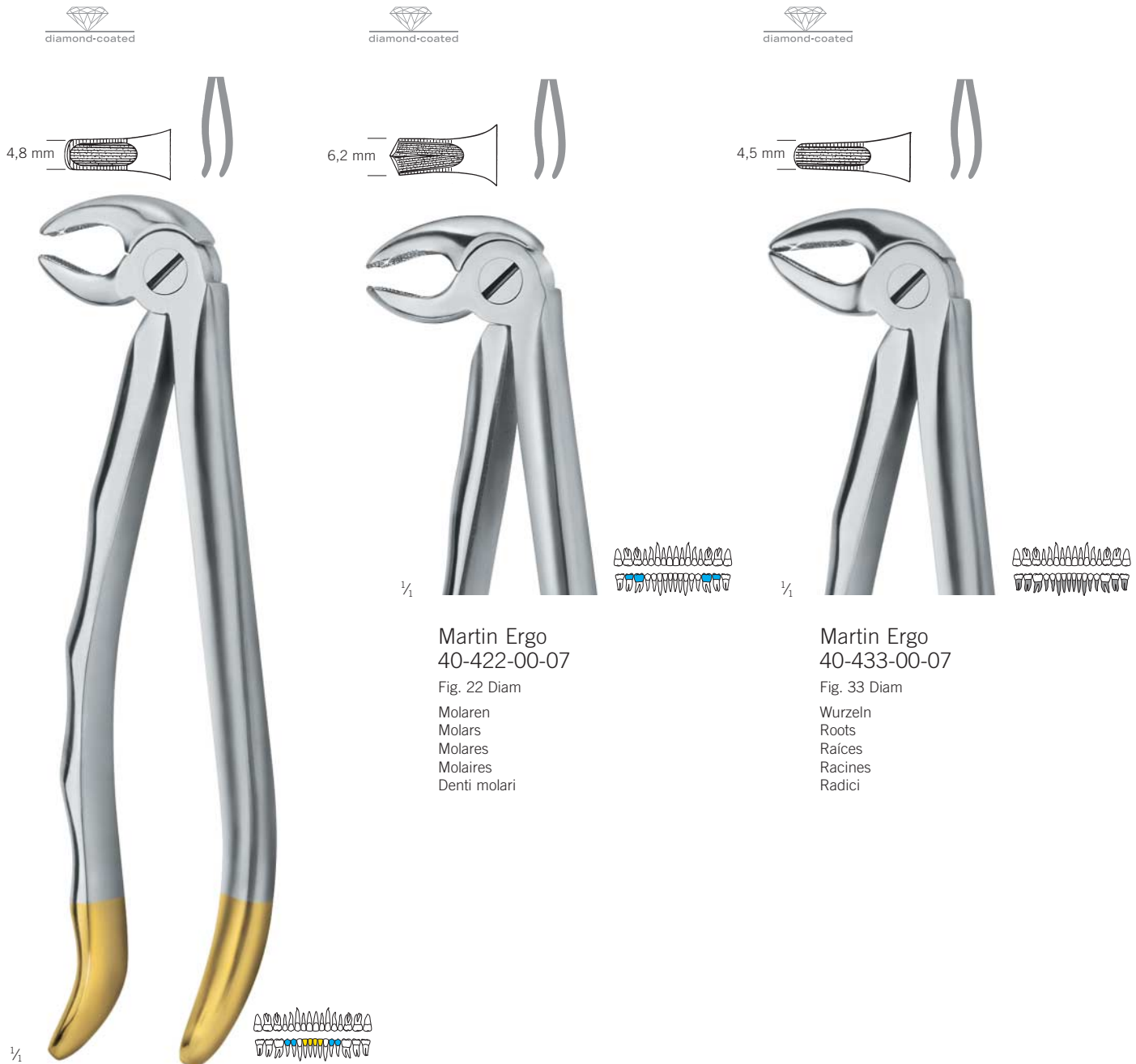

Martin Ergo
40-422-00-07

Fig. 22 Diam

Molaren
Molars
Molares
Molaires
Denti molari

Martin Ergo
40-433-00-07

Fig. 33 Diam

Wurzeln
Roots
Raíces
Racines
Radici

Martin Ergo
40-413-00-07

Fig. 13 Diam

Schneidezähne und Prämolaren
Incisors and cuspids
Incisivos y premolares
Incisives et prémolaires
Denti incisivi e denti premolari



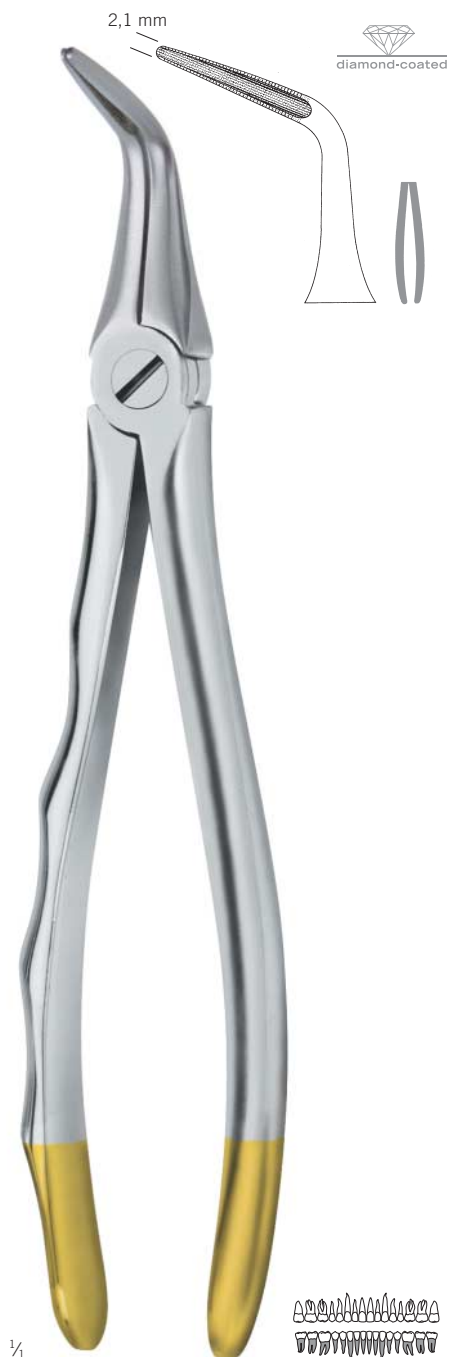

Martin Ergo
 40-446-00-07

Fig. 46 Diam

Wurzeln, sehr fein
 Roots, very fine
 Raíces, muy delgadas
 Racines très fines
 Radici, molto fini



Martin Ergo
 40-474-00-07

Fig. 74 N Diam

Wurzeln
 Roots
 Raíces
 Racines
 Radici



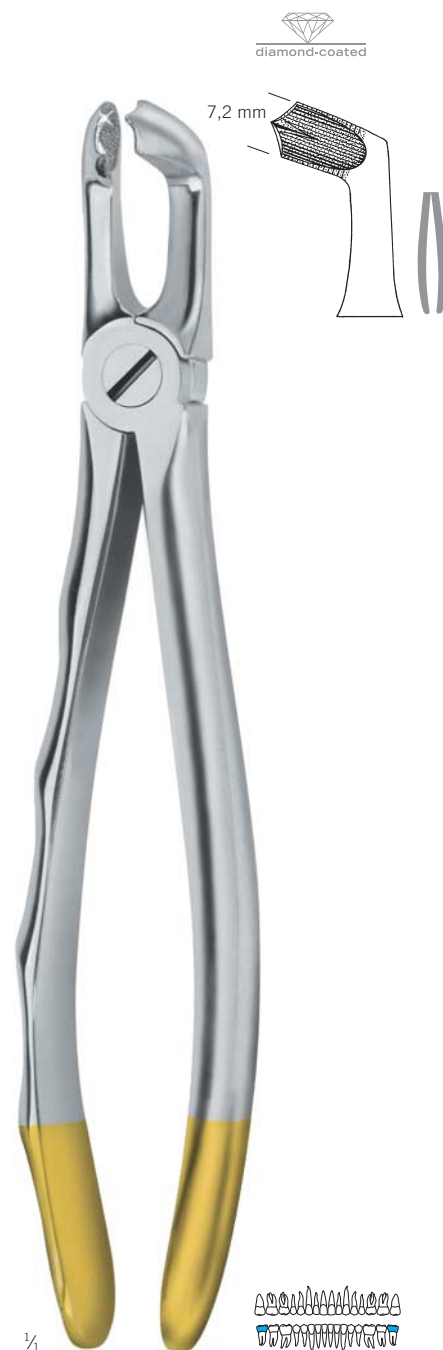

Martin Ergo
 40-479-00-07

Fig. 79 Diam

Weisheitszähne
 Third molars
 Terceros molares
 Troisième molaires
 Denti del giudizio

Zahnzangen, Amerikanische Form, Oberkiefer

Extracting forceps, American pattern, upper jaw

Forceps dentales, forma americana, mandibula superior

Daviers, forme américaine, mandibule supérieure

Pinze per estrazione, forma americana, mascella superiore



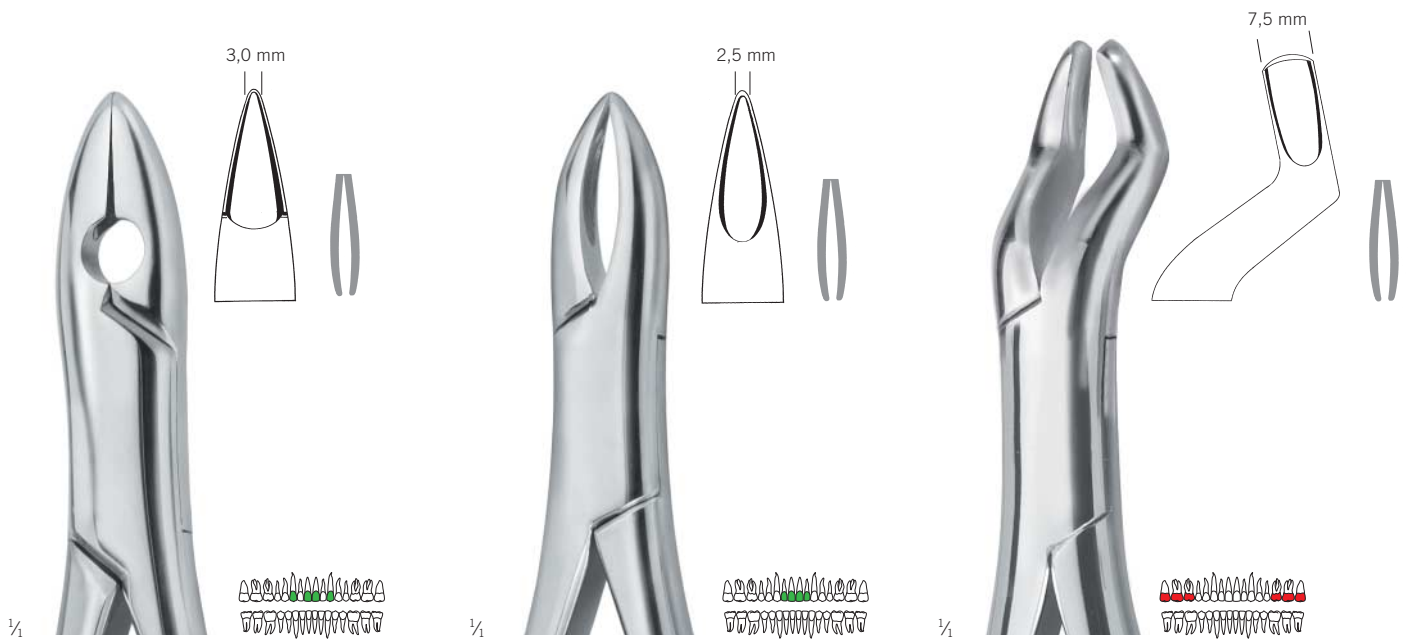

41-001-00-07

Fig. 1

Schneide- und Eckzähne
Incisors and cuspids
Incisivos y premolares
Incisives et prémolaires
Denti incisivi e denti canini

Henahan

41-001-01-07

Fig. 1 A

Schneidezähne
Incisors
Incisivos
Incisives
Denti incisivi

41-010-09-07

Fig. 10 S

Molaren und Weisheitszähne
Molars and third molars
Molares y terceros molares
Molaires et troisième molaires
Denti molari e denti del giudizio



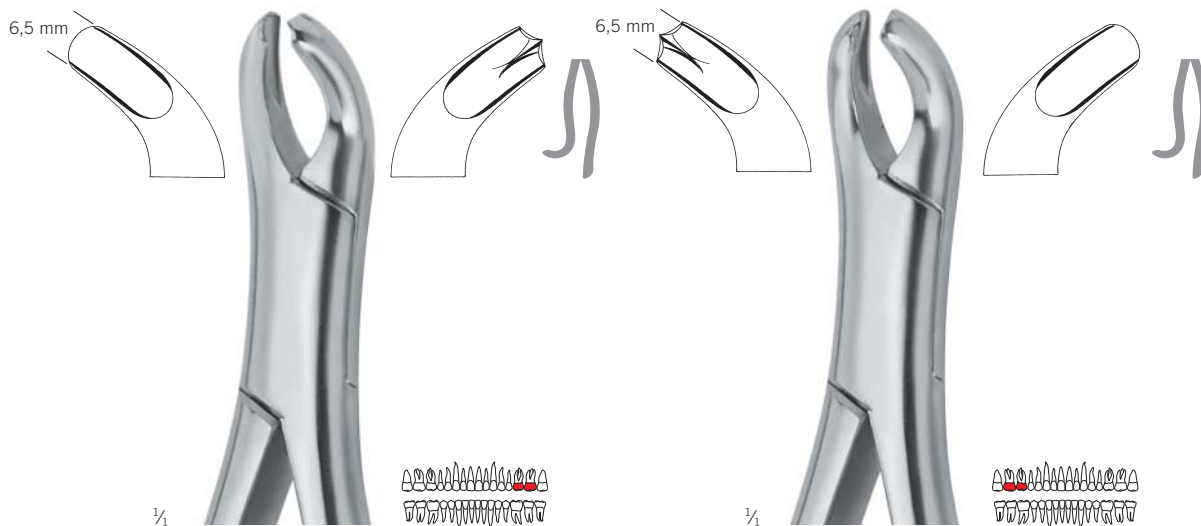

Harris

41-018-05-07

Fig. 18 L

Molaren, links
Molars, left
Molares, izquierdo
Molaires, gauche
Denti molari, sinistra

Harris

41-018-08-07

Fig. 18 R

Molaren, rechts
Molars, right
Molares, derecho
Molaires, droit
Denti molari, destra



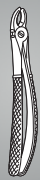

Parmly
41-032-00-07

Fig. 32

Molaren und Prämolaren
Molars and bicuspid
Molares y premolares
Molaires et prémolaires
Denti molari e denti premolari



Parmly
41-032-01-07

Fig. 32 A

Molaren, Prämolaren und Wurzeln
Molars, bicuspid and roots
Molares, premolares y raíces
Molaires, prémolaires et racines
Denti molari, denti premolari e radici



41-062-00-07

Fig. 62

Universal für Zähne und Wurzeln, auch für Kinder
Teeth and roots, universal, also for children
Dientes y raíces, universal, también para niños
Dentes et racines, universel, aussi pour enfants
Denti e radici, universale, anche per bambini



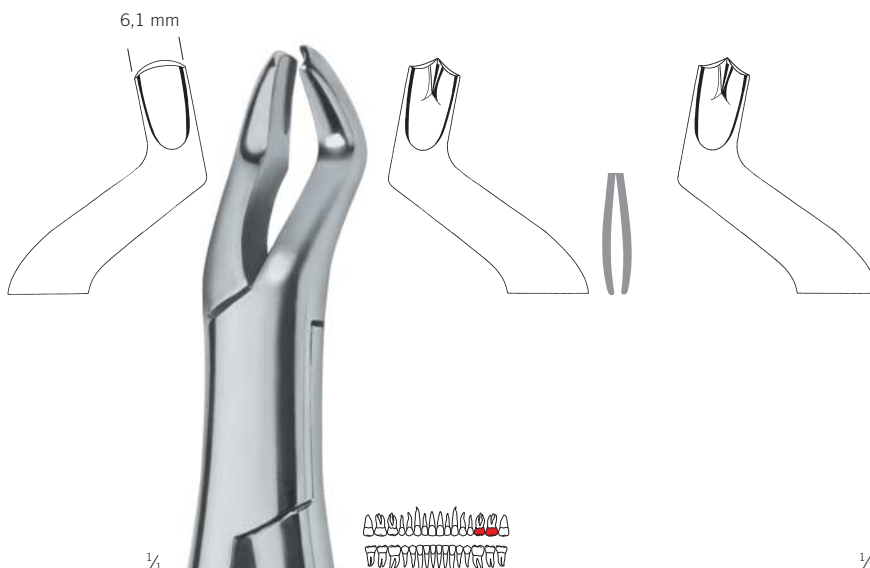

41-053-05-07

Fig. 53 L

Molaren, links
Molars, left
Molares, izquierdo
Molaires, gauche
Denti molari, sinistra



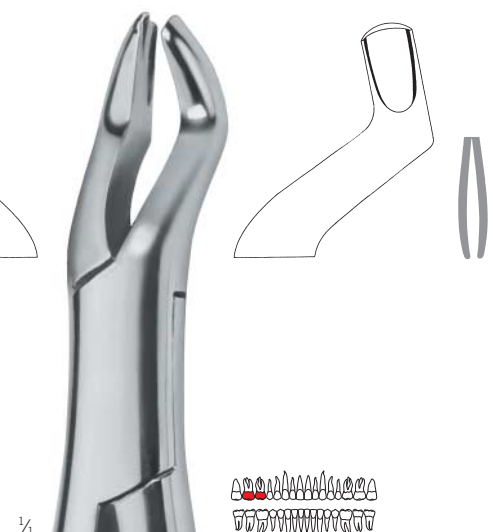

41-053-08-07

Fig. 53 R

Molaren, rechts
Molars, right
Molares, derecho
Molaires, droit
Denti molari, destra

Zahnzangen, Amerikanische Form, Oberkiefer

Extracting forceps, American pattern, upper jaw

Fórceps dentales, forma americana, mandíbula superior

Daviers, forme américaine, mandibule supérieure

Pinze per estrazione, forma americana, mascella superiore



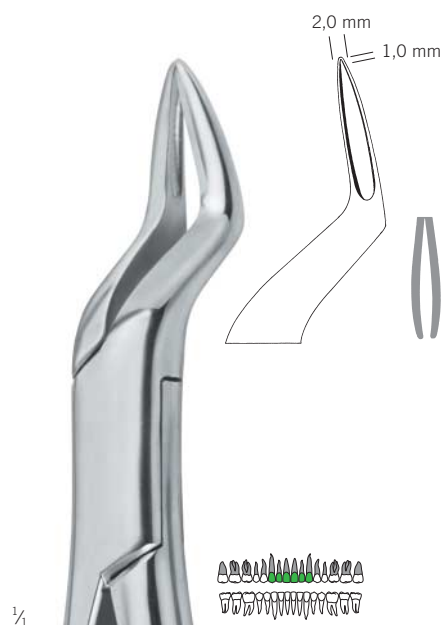

41-065-00-07

Fig. 65

Schneidezähne und Wurzeln

Incisors and roots

Incisivos y raíces

Incisives et racines

Denti incisivi e radici



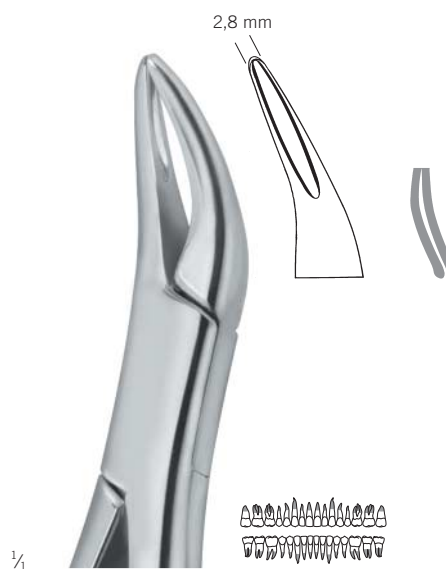

Tomes

41-069-00-07

Fig. 69

Wurzelsplitter und kleine Wurzeln (auch Unterkiefer)

Root fragments and small roots (also for lower jaw)

Fragmentos de raíces y raíces muy delgadas (también para mandíbula inferior)

Fragments de racines et racines très fines (aussi pour mandibule inférieure)

Frammenti di radici e radici piccole (anche per mascella inferiore)



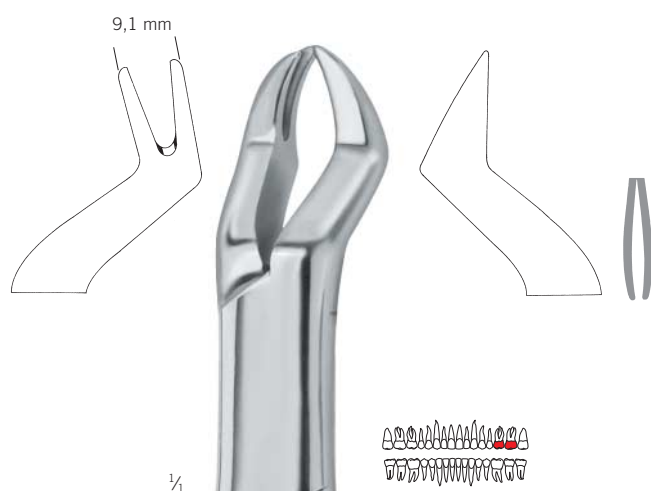

Nevius

41-088-05-07

Fig. 88 L

Molaren, links

Molars, left

Molares, izquierdo

Molaires, gauche

Denti molari, sinistra



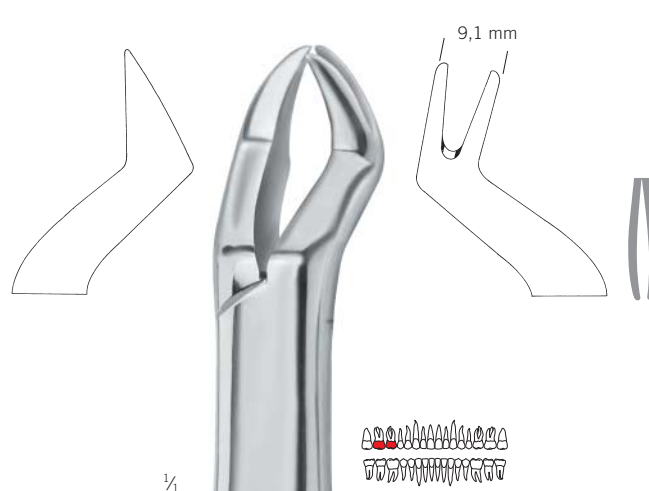

Nevius

41-088-08-07

Fig. 88 R

Molaren, rechts

Molars, right

Molares, derecho

Molaires, droit

Denti molari, destra



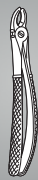

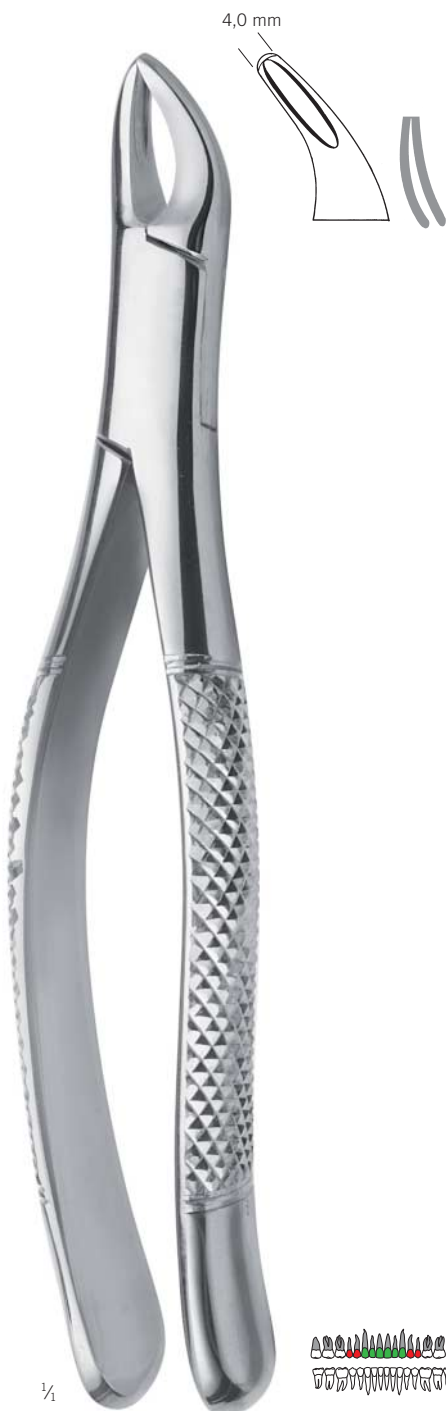

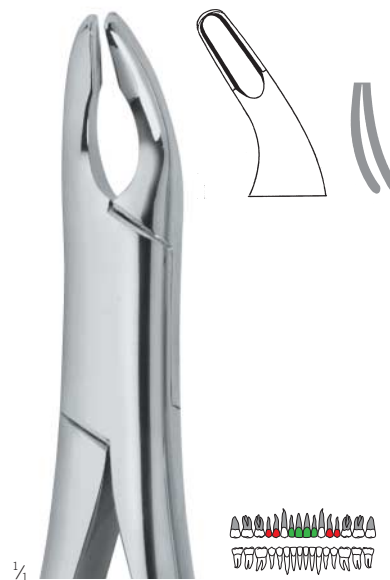

Cryer
 41-150-01-07

Fig. 150

Prämolaren, Schneidezähne und Wurzeln
 Biscuspids, incisors and roots
 Premolares, incisivos y raíces
 Prémolaires, incisives et racines
 Denti premolari, denti incisivi e radici



41-150-02-07

Fig. 150 X

Prämolaren, Schneidezähne und Wurzeln
 Biscuspids, incisors and roots
 Premolares, incisivos y raíces
 Prémolaires, incisives et racines
 Denti premolari, denti incisivi e radici

Cryer
 41-150-00-07

Fig. 150

Prämolaren, Schneidezähne und Wurzeln
 Biscuspids, incisors and roots
 Premolares, incisivos y raíces
 Prémolaires, incisives et racines
 Denti premolari, denti incisivi e radici

Zahnzangen, Amerikanische Form, Oberkiefer

Extracting forceps, American pattern, upper jaw

Fórceps dentales, forma americana, mandibula superior

Daviers, forme américaine, mandibule supérieure

Pinze per estrazione, forma americana, mascella superiore



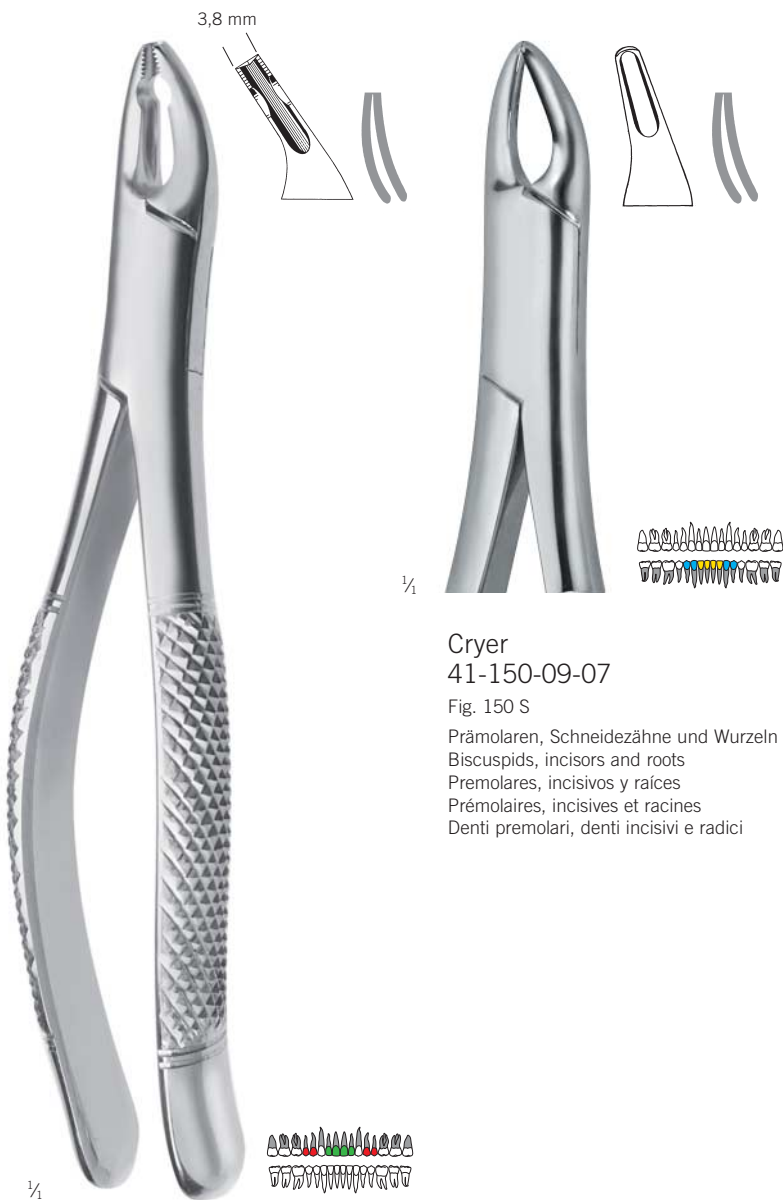

Cryer
41-150-09-07

Fig. 150 S

Prämolaren, Schneidezähne und Wurzeln

Biscuspid, incisors and roots

Premolares, incisivos y raíces

Prémolaires, incisives et racines

Denti premolari, denti incisivi e radici



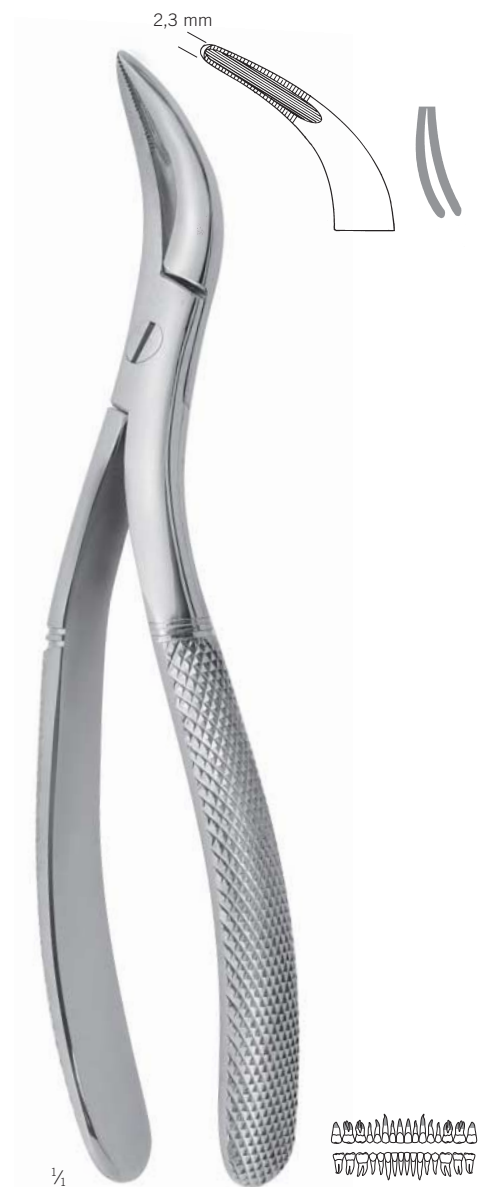

Witzel
41-501-00-07

Fig. 501

Wurzelsplitterzange, universal

Root fragments, universal

Fragments de raíces, universal

Fragments des racines, universel

Frammenti di radici, universale

41-150-08-07

Fig. 150 AS

Prämolaren, Schneidezähne und Wurzeln

Biscuspid, incisors and roots

Premolares, incisivos y raíces

Prémolaires, incisives et racines

Denti premolari, denti incisivi e radici

Zahnzangen, Amerikanische Form, Unterkiefer

Extracting forceps, American pattern, lower jaw

Fórceps dentales, forma americana, mandibula inferior

Daviers, forme américaine, mandibule inférieure

Pinze per estrazione, forma americana, mascella inferiore

Zahnzangen

Extracting forceps

Fórceps dentales

Daviers

Pinze per estrazione



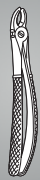

40-41



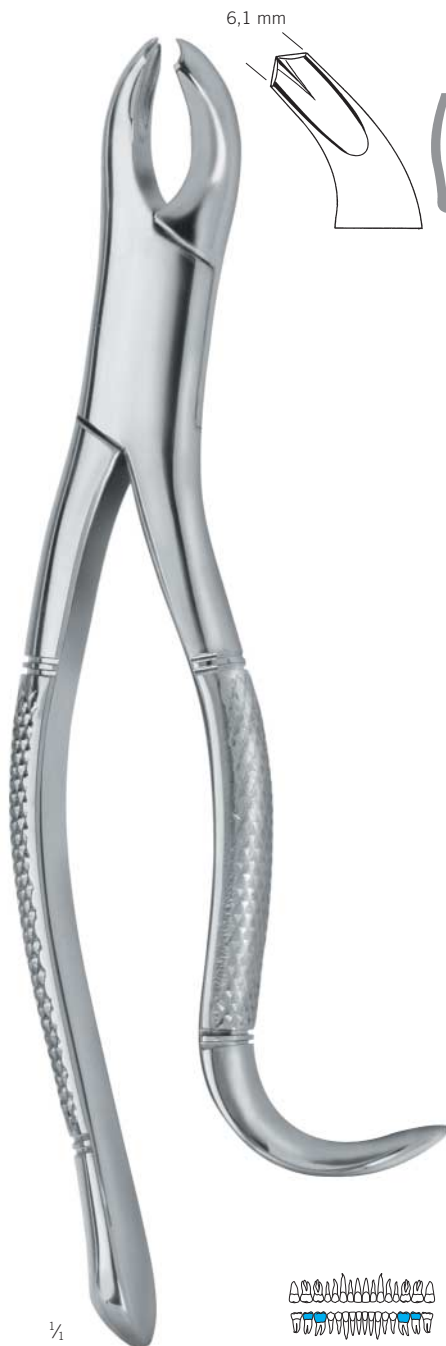

41-015-00-07

Fig. 15

Molaren
Molars
Molares
Molaires
Denti molari



41-016-00-07

Fig. 16

Molaren
Molars
Molares
Molaires
Denti molari



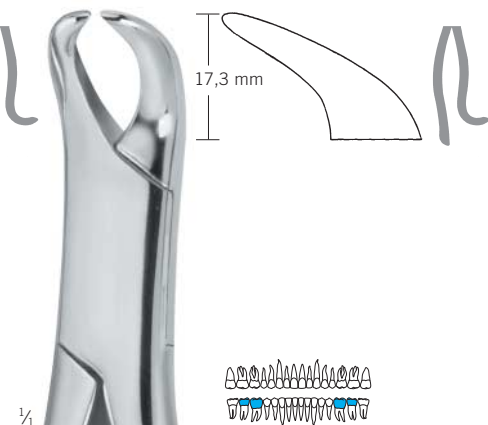

41-016-09-07

Fig. 16 S

Molaren, schlankes Maul
Molars, slender jaw
Molares, boca delgada
Molaires, mors gracile
Denti molari, morso delicato



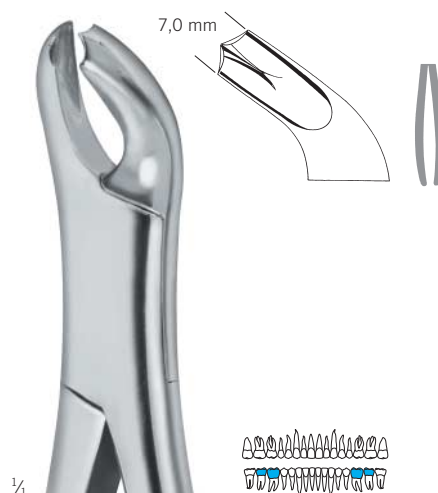

41-017-00-07

Fig. 17

Molaren
Molars
Molares
Molaires
Denti molari



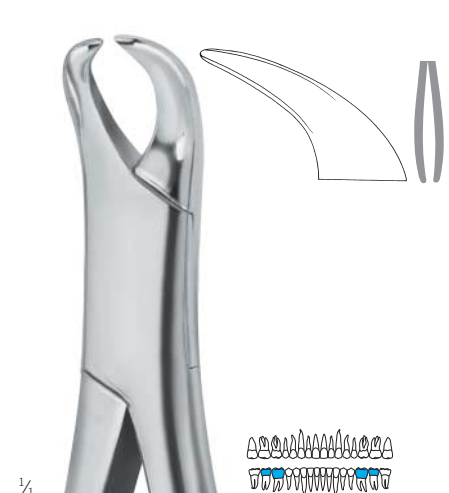

41-023-00-07

Fig. 23

Molaren
Molars
Molares
Molaires
Denti molari

Zahnzangen, Amerikanische Form, Unterkiefer

Extracting forceps, American pattern, lower jaw

Fórceps dentales, forma americana, mandíbula inferior

Daviers, forme américaine, mandibule inférieure

Pinze per estrazione, forma americana, mascella inferiore



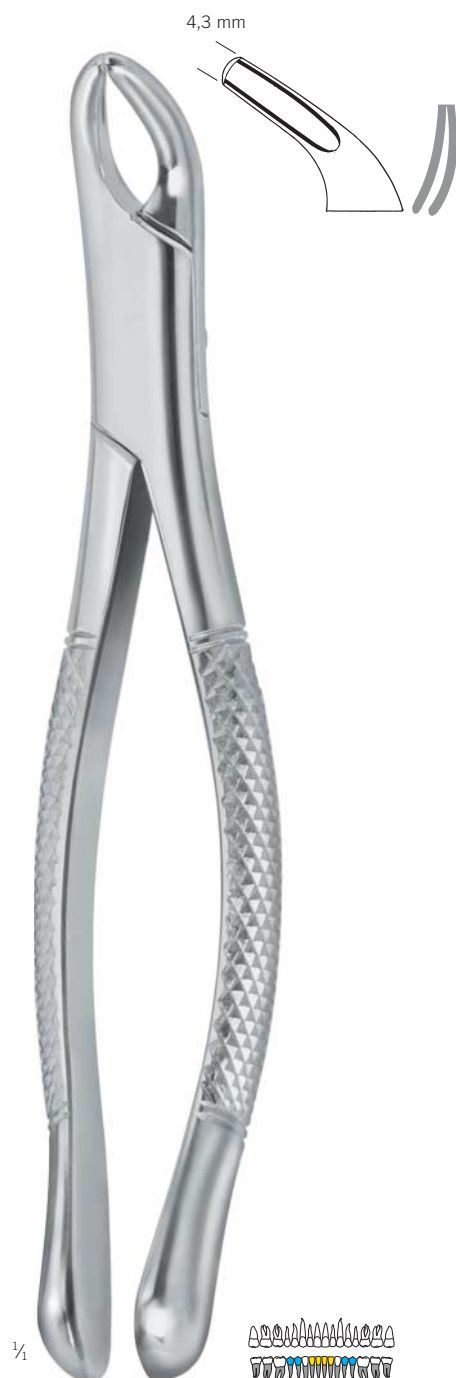

Cryer
41-151-00-07

Fig. 151

Prämolaren, Schneidezähne und Wurzeln
Biscuspids, incisors and roots
Premolares, incisivos y raíces
Prémolaires, incisives et racines
Denti premolari, denti incisivi e radici



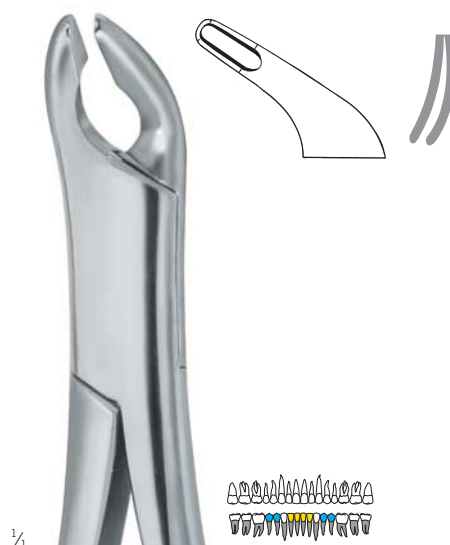

Cryer
41-151-01-07

Fig. 151 A

Prämolaren, Schneidezähne und Wurzeln
Biscuspids, incisors and roots
Premolares, incisivos y raíces
Prémolaires, incisives et racines
Denti premolari, denti incisivi e radici



Cryer
41-151-02-07

Fig. 151 X

Prämolaren, Schneidezähne und Wurzeln
Biscuspids, incisors and roots
Premolares, incisivos y raíces
Prémolaires, incisives et racines
Denti premolari, denti incisivi e radici



41-151-08-07

Fig. 151 AS

Prämolaren, Schneidezähne und Wurzeln
Biscuspids, incisors and roots
Premolares, incisivos y raíces
Prémolaires, incisives et racines
Denti premolari, denti incisivi e radici



Cryer
41-151-09-07

Fig. 151 S

Zähne und Wurzeln, universal
Teeth and roots, universal
Dientes y raíces, universal
Dentes et racines, universel
Denti e radici, universale



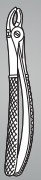

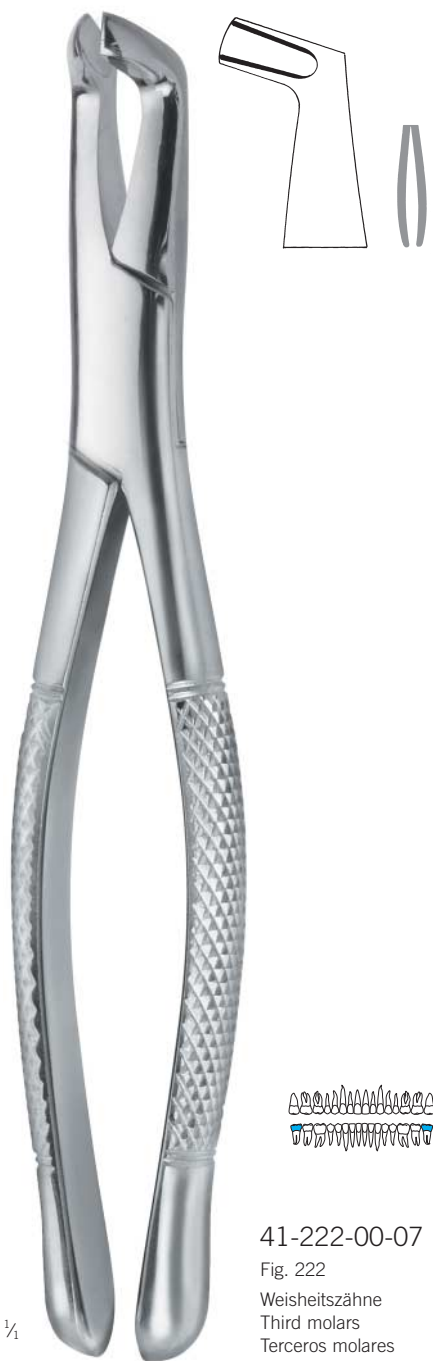

41-222-00-07

Fig. 222

Weisheitszähne
 Third molars
 Terceros molares
 Troisième molaires
 Denti del giudizio



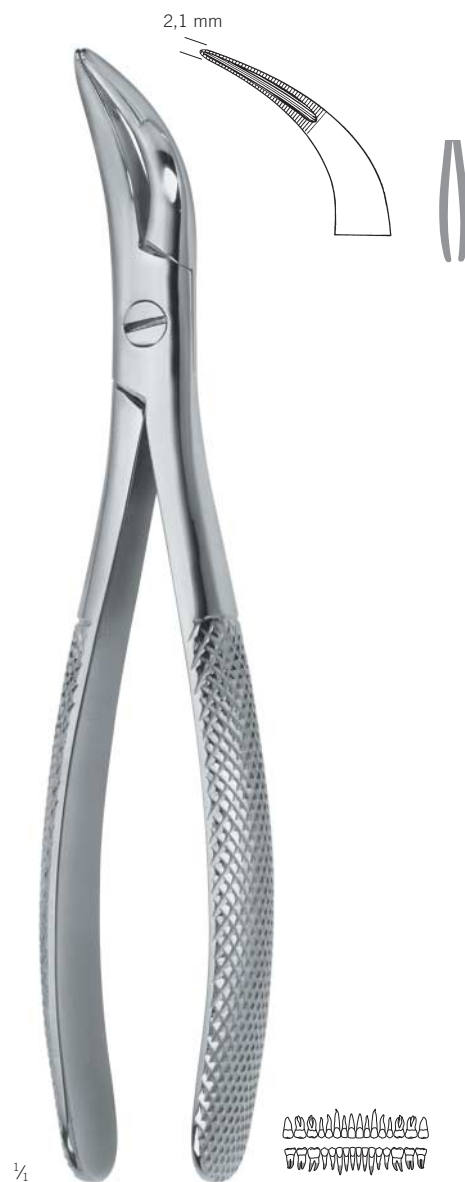

Witzel

41-502-00-07

Fig. 502

Wurzelsplitterzange, universal
 Root fragments, universal
 Fragmentos de raíces, universal
 Fragments des racines, universel
 Frammenti di radici, universale

Zahnzangen, tiefgreifend

Extracting forceps, deep-gripping

Fórceps dentales, a gran calado

Daviers, à attaque profonde

Pinze per estrazione, profondo



41-500-00-07

Schneide- und Eckzähne
Incisors and cuspids
Incisivos y caninos
Incisives et canines
Denti incisivi e denti canini



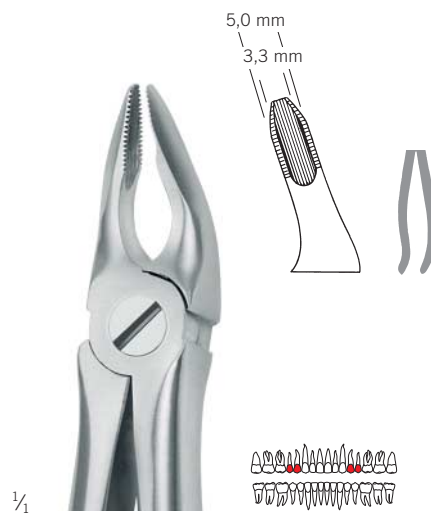

41-500-01-07

Prämolaren
Biscuspids
Premolares
Prémolaires
Denti premolari



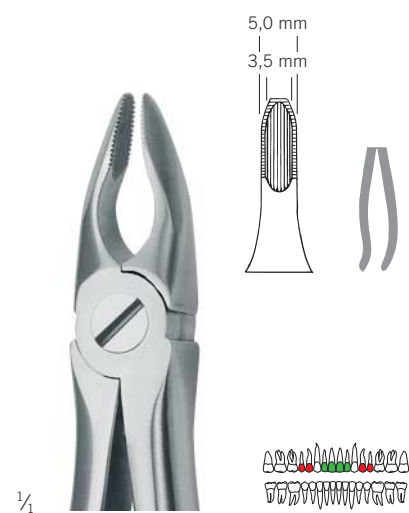

41-500-02-07

Schneidezähne und Prämolaren
Incisors and biscuspids
Incisivos y premolares
Incisives et prémolaires
Denti incisivi e denti premolari



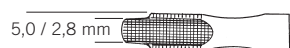

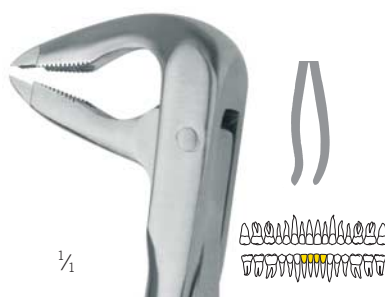

41-500-03-07

Schneidezähne
Incisors
Incisivos
Incisives
Denti incisivi



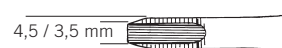

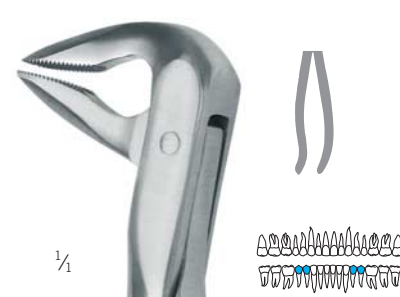

41-500-04-07

Molaren
Molars
Molares
Molaires
Denti molari



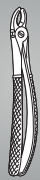

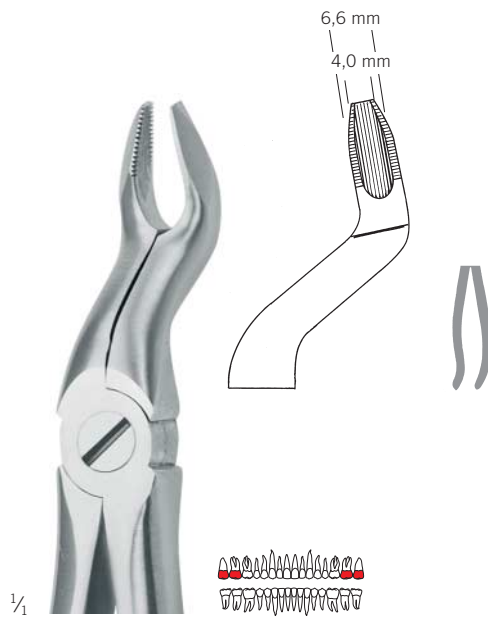

41-500-06-07

Molaren
 Molars
 Molares
 Molaires
 Denti molari



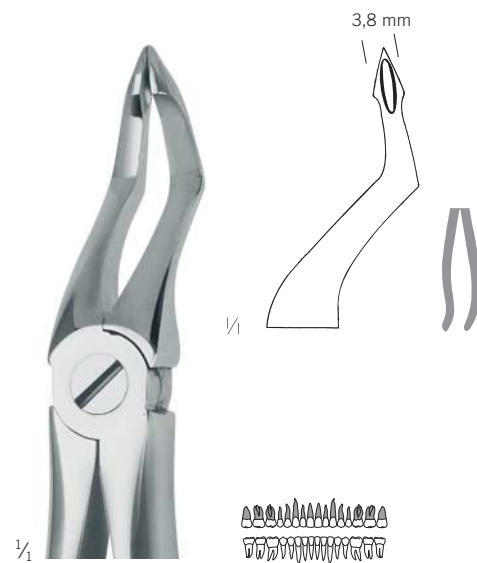

41-500-07-07

Wurzeln
 Roots
 Raíces
 Racines
 Radici



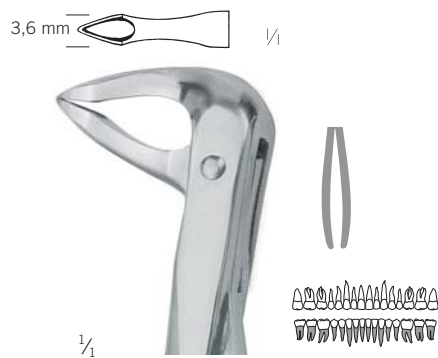

41-500-08-07

Wurzeln
 Roots
 Raíces
 Racines
 Radici